



CASO CLÍNICO 3

PACIENTE DISCAPACITADO

PACIENTES ESPECIALES

5º ODONTOLOGÍA

[Antecedentes]

- Paciente varon de 10 años.
- Diagnóstico: autismo y retraso mental leve
- No refiere alergias
- No hábitos tóxicos
- **Medicación:** ninguna

[Anamnesis]

- Acude por caries en el 84
- No sintomatología dolorosa

Exploración Clínica

- Exploración extraoral normal
- Exploración intraora:
 - Dentición mixta
 - Caries en el 84 ocluso mesial
 - Placa bacteriana .

Exploración clínica



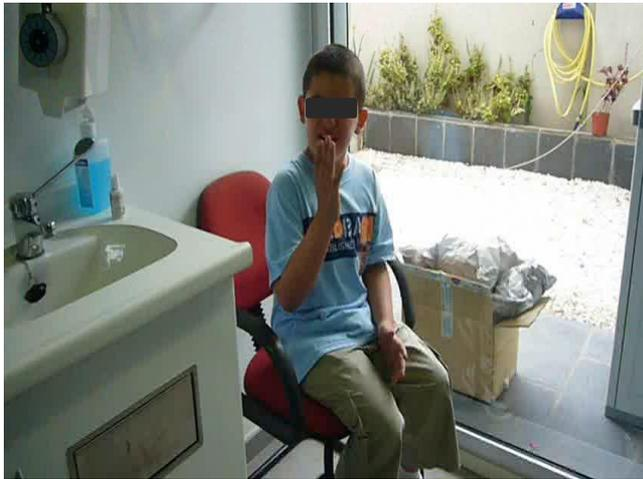

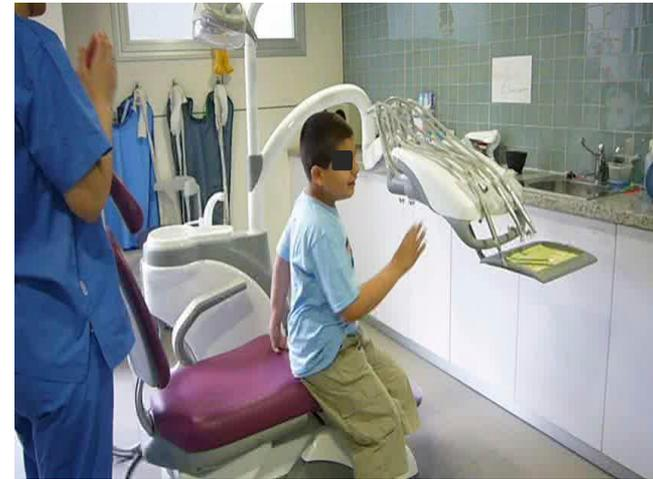

Familiarización del paciente con la clínica y el personal

Se realiza la exploración intraoral tras la introducción del instrumental con desensibilización

No pudimos hacer fotos intraorales, ya que hubiésemos aumentado el estrés y había riesgo de pérdida del paciente.

Preparamos al paciente para la realización de la radiografía y tomar así la decisión terapéutica.

[Pruebas complementarias]

- Radiografía intraoral



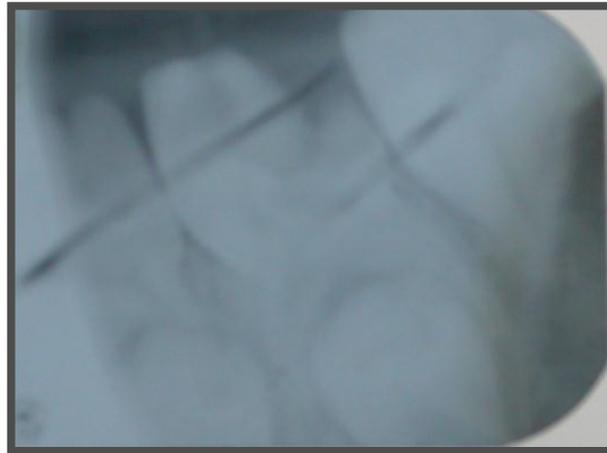

[Cuestiones]

1. Plantear las diferentes opciones de tratamiento ante la situación y argumentar la decisión a tomar.
2. Describir el manejo de conducta a tomar con este paciente para conseguir su colaboración.
3. Pautar las posteriores revisiones.