



# **CASO CLÍNICO 9**

PACIENTES ESPECIALES

# [ Antecedentes ]

- Paciente varón de 38 años de edad.
- Padece depresión, ansiedad, hepatitis alcohólica.
- Operado de una valvulopatía.
- Alérgico a la Penicilina.
- Exfumador
- **Medicación:** Sintrom, Ibuprofeno, Diazepam, ácido fólico y Vitamina B.

# [ Anamnesis ]

---

- Remitido desde Odontología Solidaria
- No sintomatología

# [ Exploración Clínica ]

- A la **exploración extraoral** no se observaron cambios relevantes.
- A la **exploración intraoral** se observó:
  - Higiene oral deficiente
  - Xerostomía
  - Erosiones dentales en caras palatinas
  - Ausencia de 24, 36, 45, 46 y 47
  - Obturación en 34

# [ Exploración clínica ]



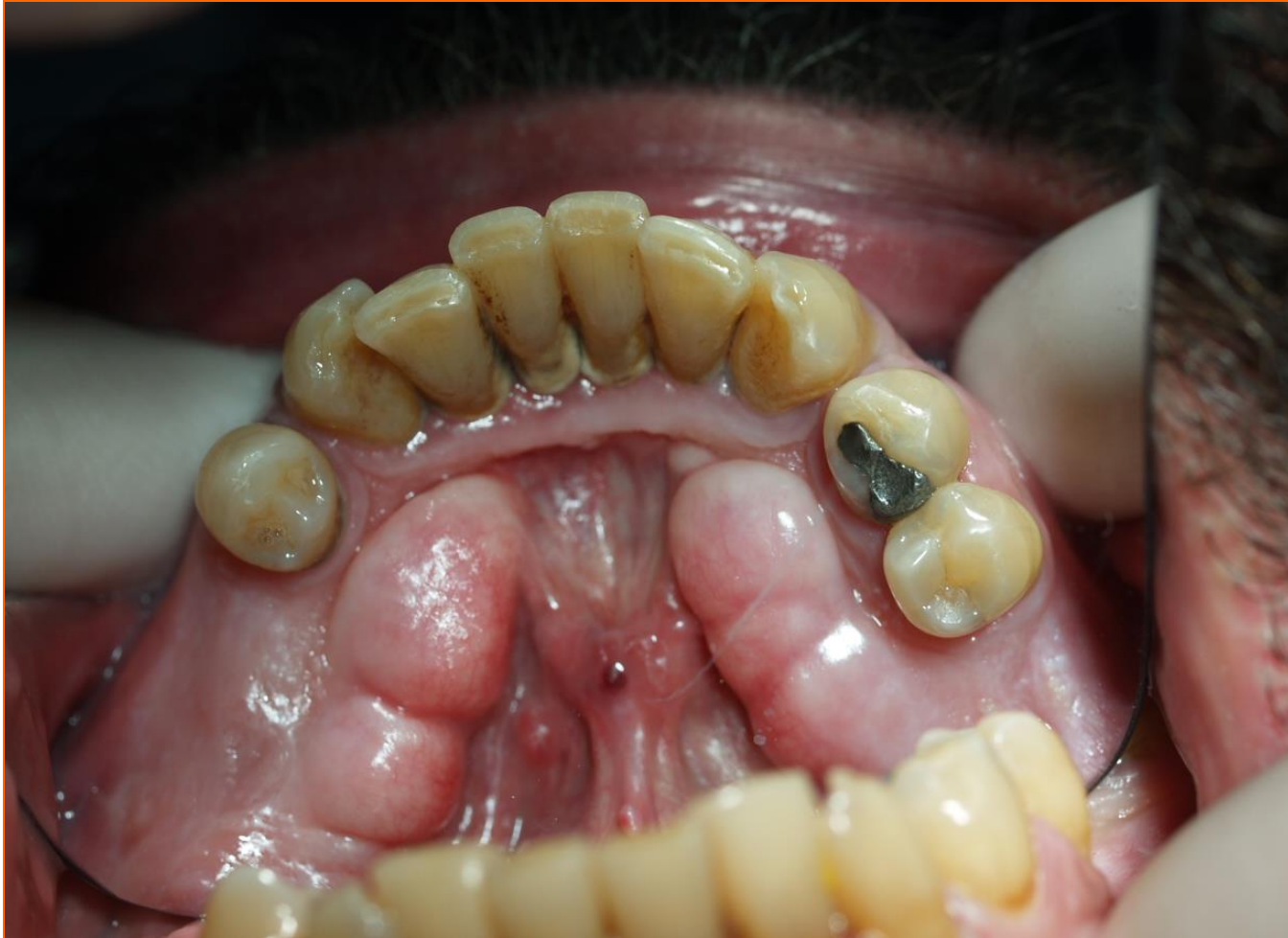

# [ Ortopantomografía ]



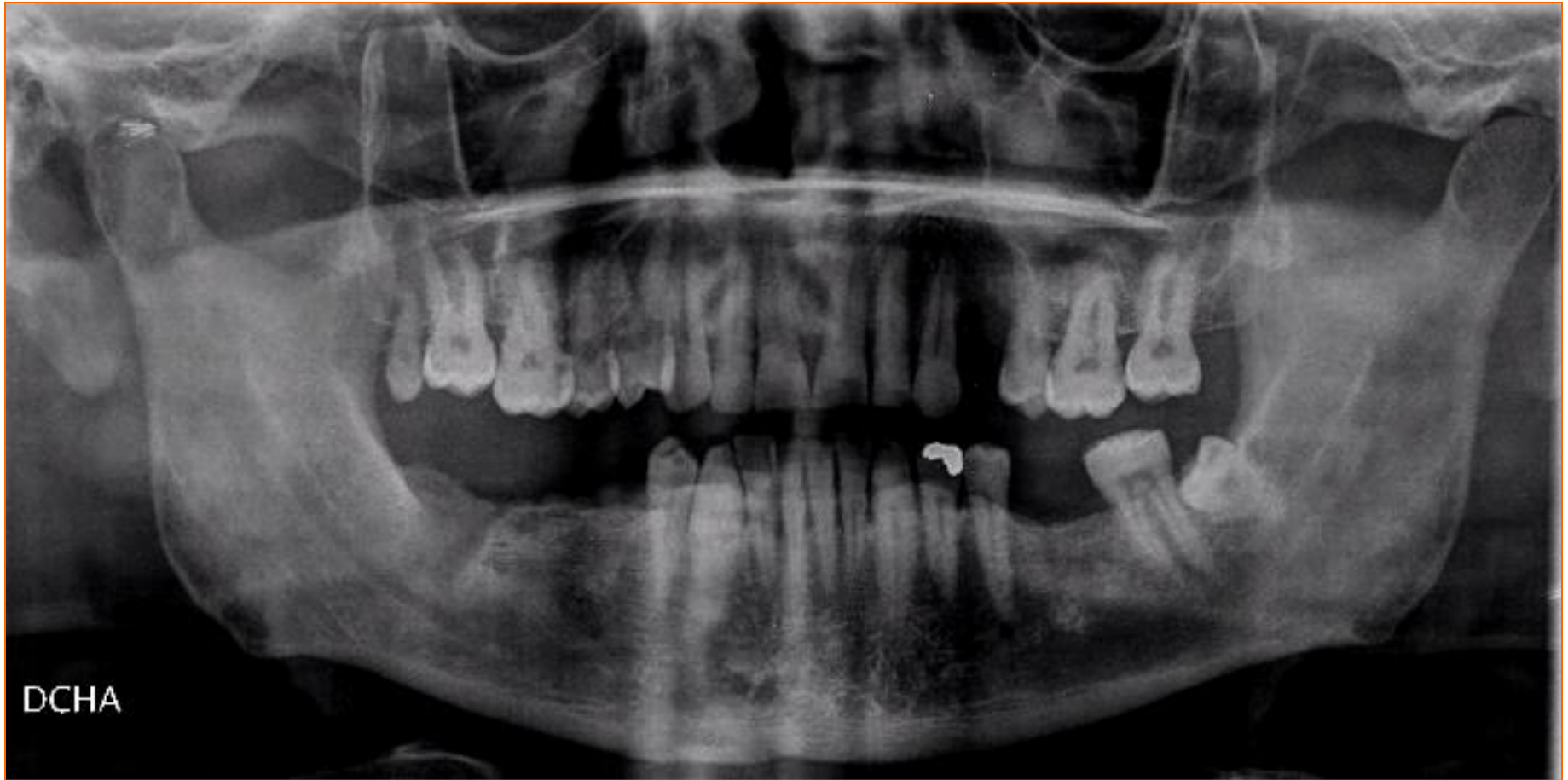

# [ Cuestiones ]

---

1. ¿Podría haber influido la patología sistémica previa en el estado oral del paciente?
2. ¿Qué plan de tratamiento propone y que medidas especiales tomaría?