



# **CASO CLÍNICO 6**

**PACIENTES ESPECIALES**

# [ Antecedentes ]

- Paciente mujer de 79 años.
- Padece de hipertensión
- Intervenida de hernia discal
- Antecedente de trombo-embolismo.
- Mieloma múltiple
- No alergias
- Tratada con bifosfonatos intravenosos.  
Actualmente toma Enalapril y AAs.

# [ Anamnesis ]

---

- La paciente acude por tumefacción en suelo de la boca.
- No sintomatología

# [ Exploración Clínica ]

- A nivel extraoral no se observa ningún signo de interés.
- A nivel intraoral se observa una tumoración en suelo de boca.
  - Abundante placa y cálculo
  - Ausencia de 18, 15, 14, 11, 21- 28, 37, 36, 33 - 31, 41- 48.
- Portadora de prótesis de parcial superior e inferior.

# [ Exploración clínica ]



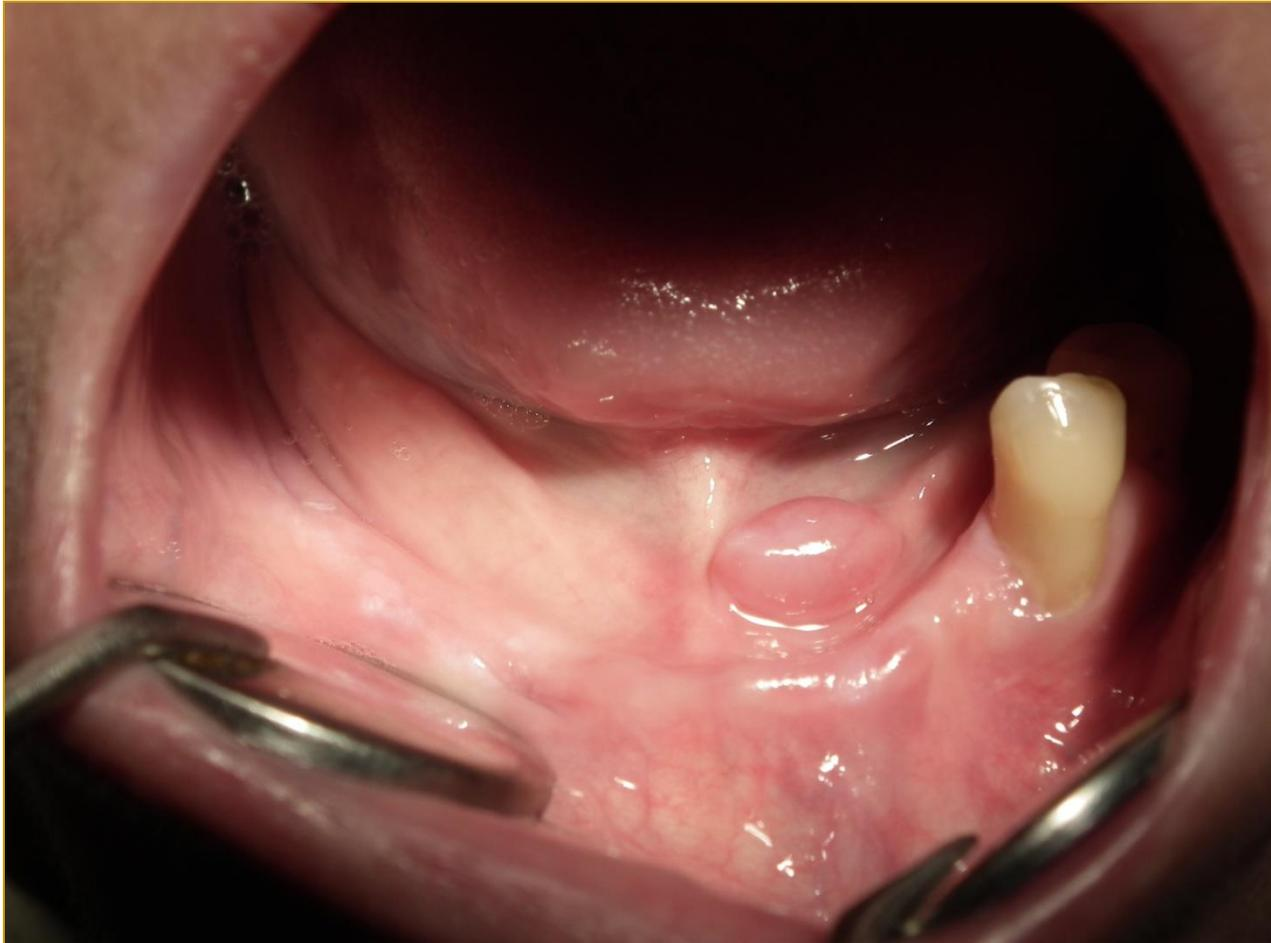

# [ Ortopantomografía ]



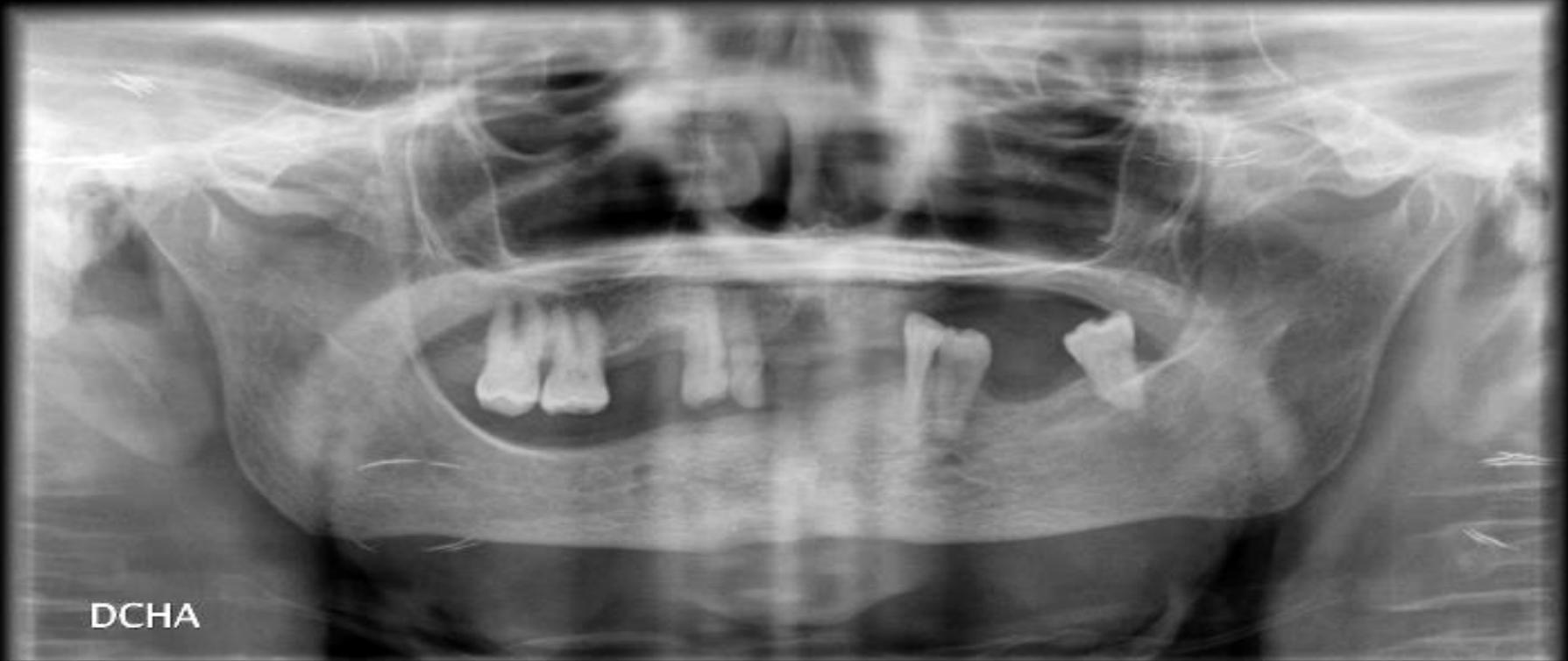

# [ Cuestiones ]

---

- **Proponga un diagnóstico para la lesión o indique si realizaría alguna otra prueba complementaria.**
- **¿Que plan de tratamiento sugiere?**
- **¿Necesitaría esta paciente alguna medida especial en su tratamiento?**