



# **CASO CLÍNICO 8**

**PACIENTES ESPECIALES**

# [ Antecedentes ]

- Paciente varón de 68 años de edad
- Padece hipertensión, diabetes mellitus tipo II y cirrosis hepática alcohólica.
- No alergias conocidas.
- Exalcohólico desde hace 3 años.
- **Medicación:** Captopril, hidroclorotiacida e insulina.

# [ Anamnesis ]

---

- El paciente acude porque aprecia desde hace tiempo una tumoración en la boca.
- Sintomatología: Refiere la aparición ocasional de una ulceración dolorosa.

# [ Exploración Clínica ]

- A la exploración extraoral no se observaron cambios relevantes.

## **A la exploración intraoral se observó:**

- Lesión localizada en mucosa yugal derecha. Nódulo firme, delimitado, con superficie lisa recubierto de mucosa normal.
- Múltiples ausencias dentales.
- Prótesis parcial de resina superior desajustada.
- Abundante placa y cálculo.
- Múltiples facetas de desgaste y atrición en los dientes.

# [ Exploración clínica ]



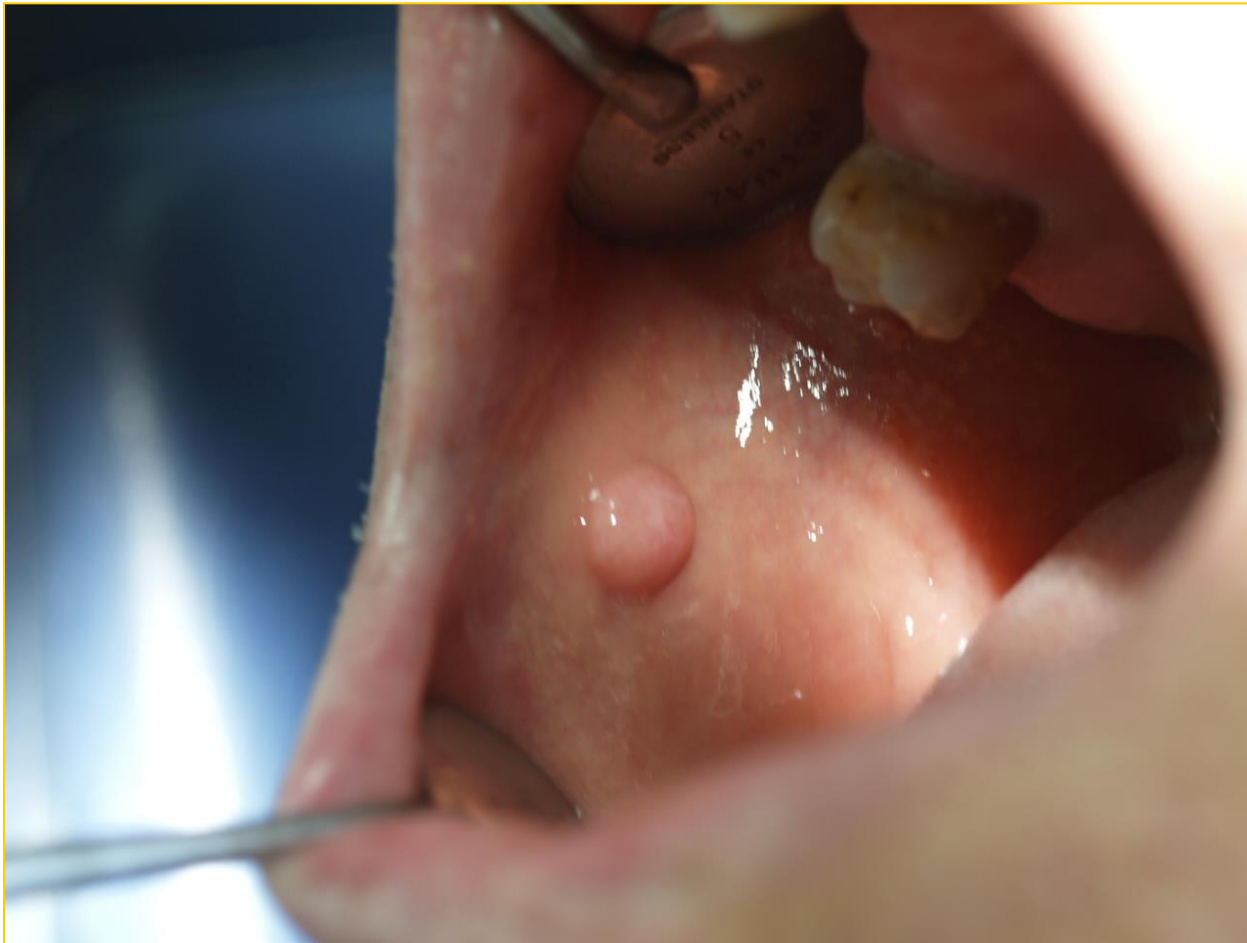

# [ Cuestiones ]

1. ¿Cómo enfocaría el caso teniendo en cuenta la patología sistémica del paciente? ¿Qué medidas tomaría?
2. ¿Cree que la lesión está relacionada con su patología sistémica o cree que influye algún factor más?
3. Proponga un plan de tratamiento