



# **CASO CLÍNICO 12**

**PACIENTES ESPECIALES**

# [ Antecedentes ]

---

- Paciente varón de 82 años de edad
- Padece HTA, cardiopatía isquémica y dislipemia.
- No alergias
- No hábitos tóxicos
- **Medicación:** Acenocumarol, Digoxina, Telmisartán, Paroxetina, Citicolina, Pravastatina, Solifenacina.

# [ Anamnesis ]

---

- El paciente acude para la exodoncia de piezas del maxilar superior y poder colocarse una prótesis.
- No sintomatología dolorosa

# [ Exploración clínica ]

- A la exploración extraoral no se observaron cambios relevantes.

## **A la exploración intraoral se observó:**

- Ausencia de 3.8-4.8.
- Rehabilitación inferior mediante sobredentadura retenida sobre 2 implantes.
- Ausencia de 1.8-1.5, 1.2, 2.1, 2.2, 2.5-2.8.
- Resto radicular de 1.4, 1.1, 2.3, 2.4.
- Caries con gran destrucción coronal del 1.3.

# [ Exploración clínica ]



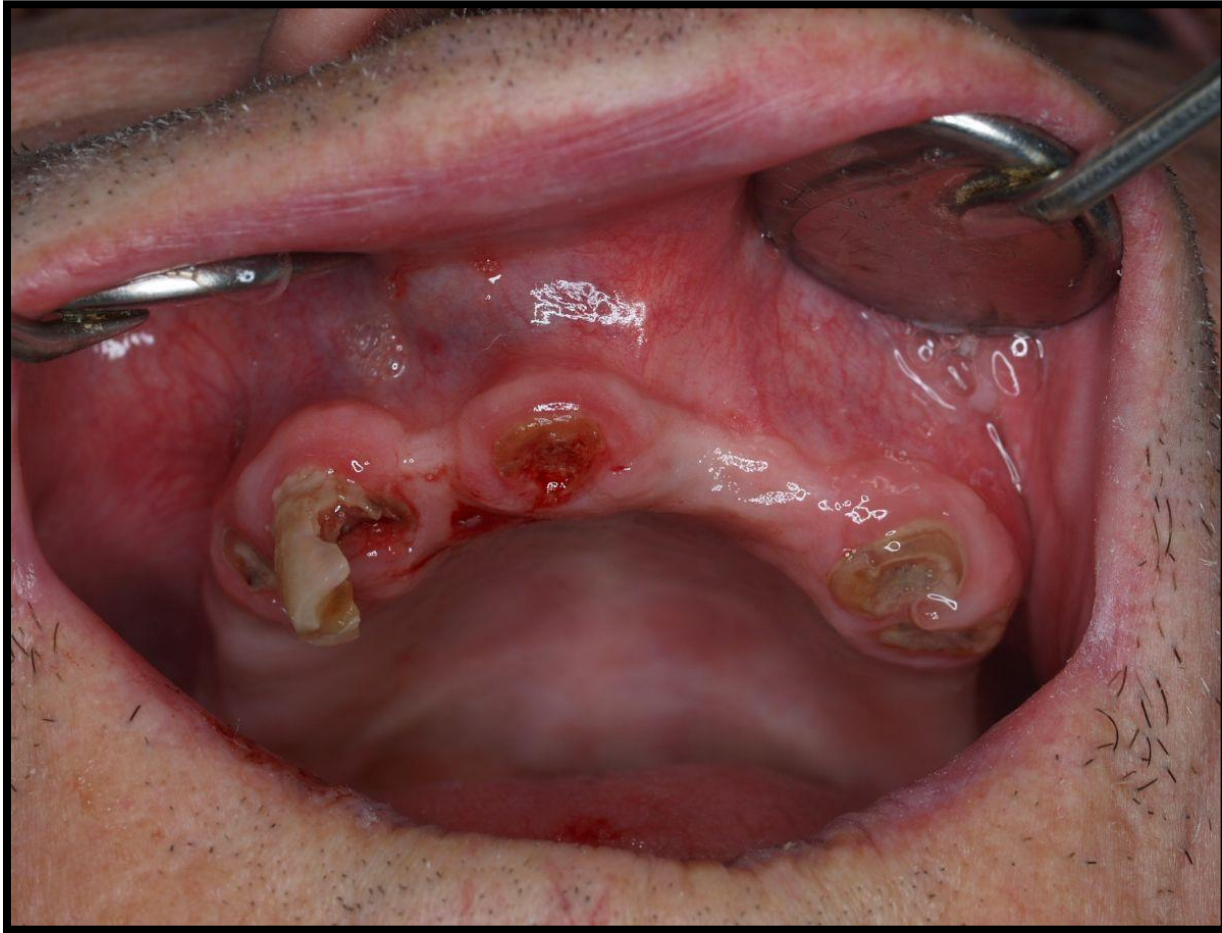

# [ Exploración clínica ]



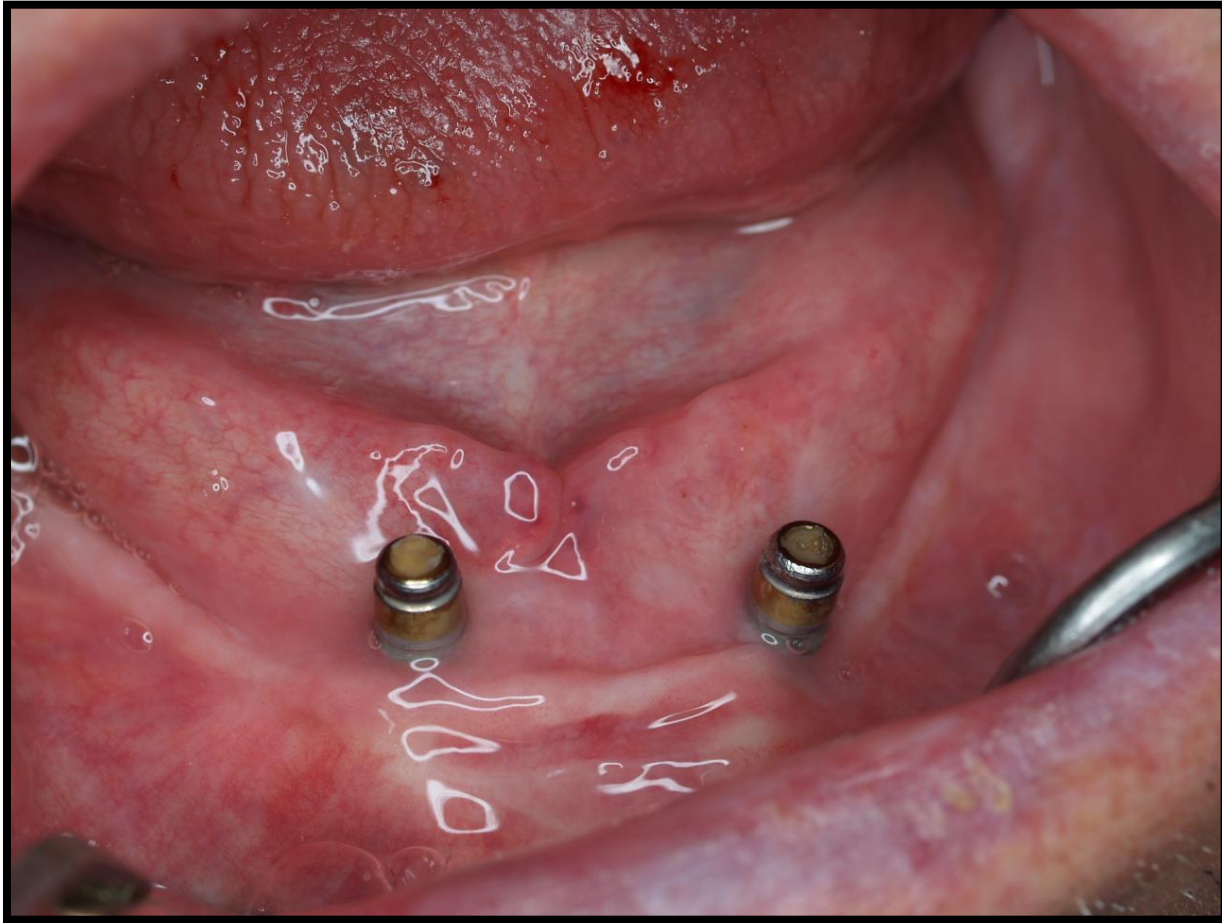

# [ Cuestiones ]

---

1. ¿Cómo enfocaría el caso teniendo en cuenta la patología sistémica y medicación del paciente? ¿Qué medidas tomaría?
2. Proponga un plan de tratamiento