



CASO CLÍNICO 1

PACIENTES ESPECIALES

Antecedentes

- Paciente varón de 64 años de edad
- Padece de hipertensión y osteoesclerosis
- Transplantado de riñón hacía 7 años
- No alergias
- Exfumador hacia unos años
- **Medicación:** Sandinum(ciclosporina), Prednisona, Renitec(Enalapril), Mastical(Calcio), Adiro(Aas) , Cyloric(Alopurinol).

Anamnesis

- El paciente acude para arreglarse la boca.
- No sintomatología

Exploración Clínica

- A la exploración extraoral no se observaron cambios relevantes.

A la exploración intraoral se observó:

- Inflamación de consistencia fibrosa generalizada en toda la encía adherida, no dolorosa.
- Placa y cálculo.
- Bolsas periodontales en 2.8, que era superior a 5 mm, y en incisivos inferiores de 4mm.
- Ausencia de 1.8-1.5, 2.6 y 2.7.
- Obturación filtrada por caries en 4.7.
- Múltiples facetas de desgaste y atrición en los dientes.

Exploración clínica



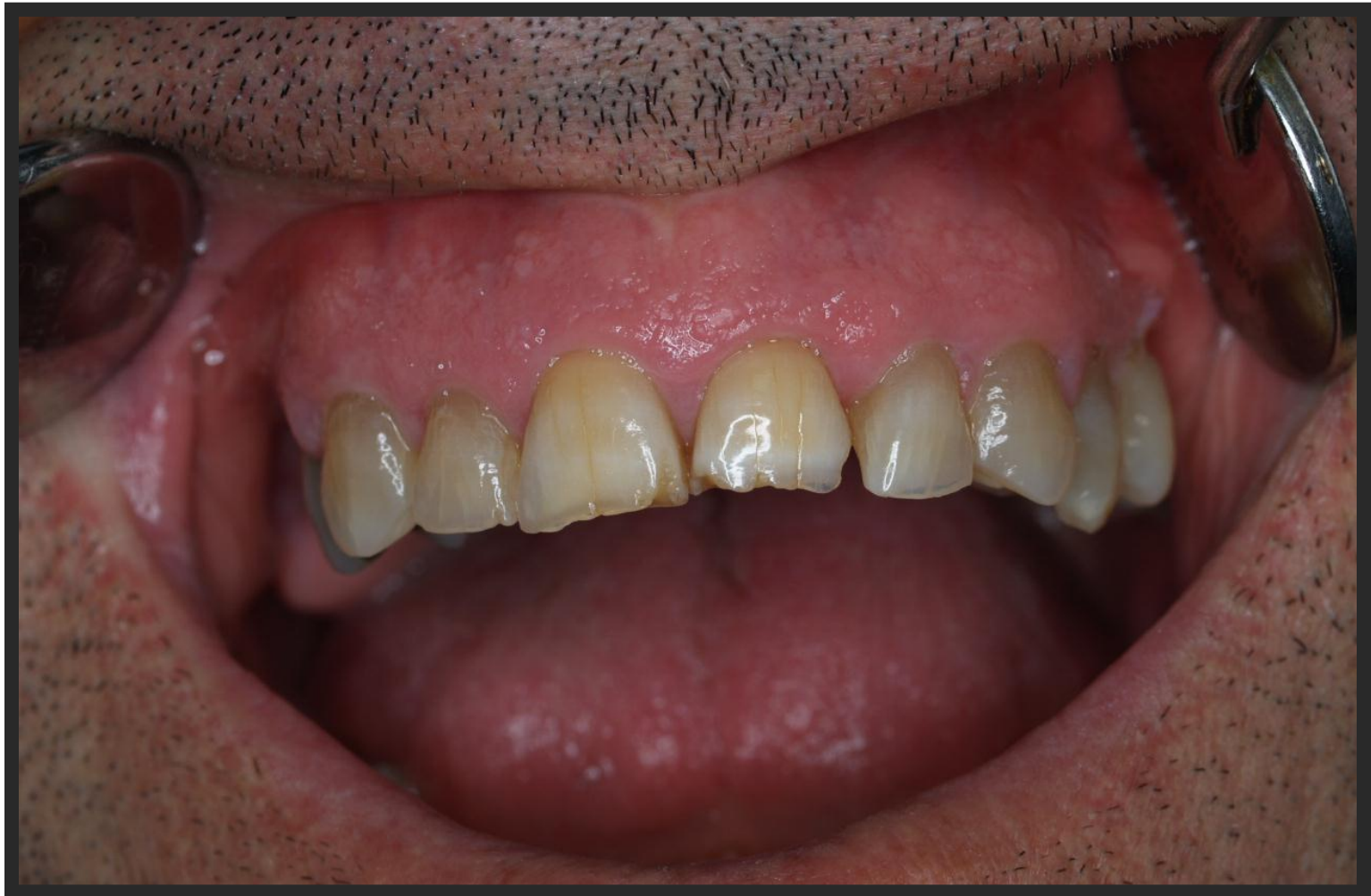

Exploración Clínica



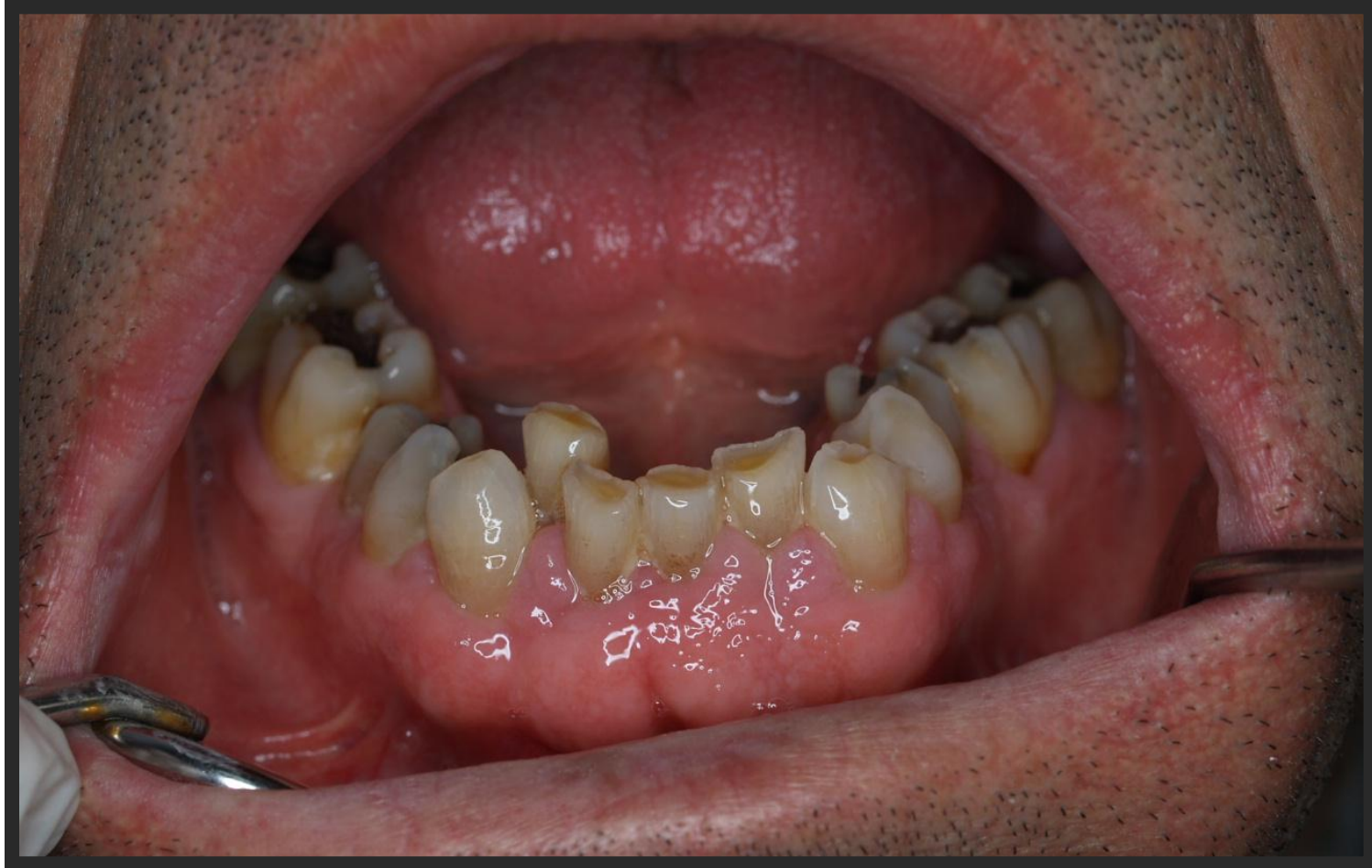

Ortopantomografía



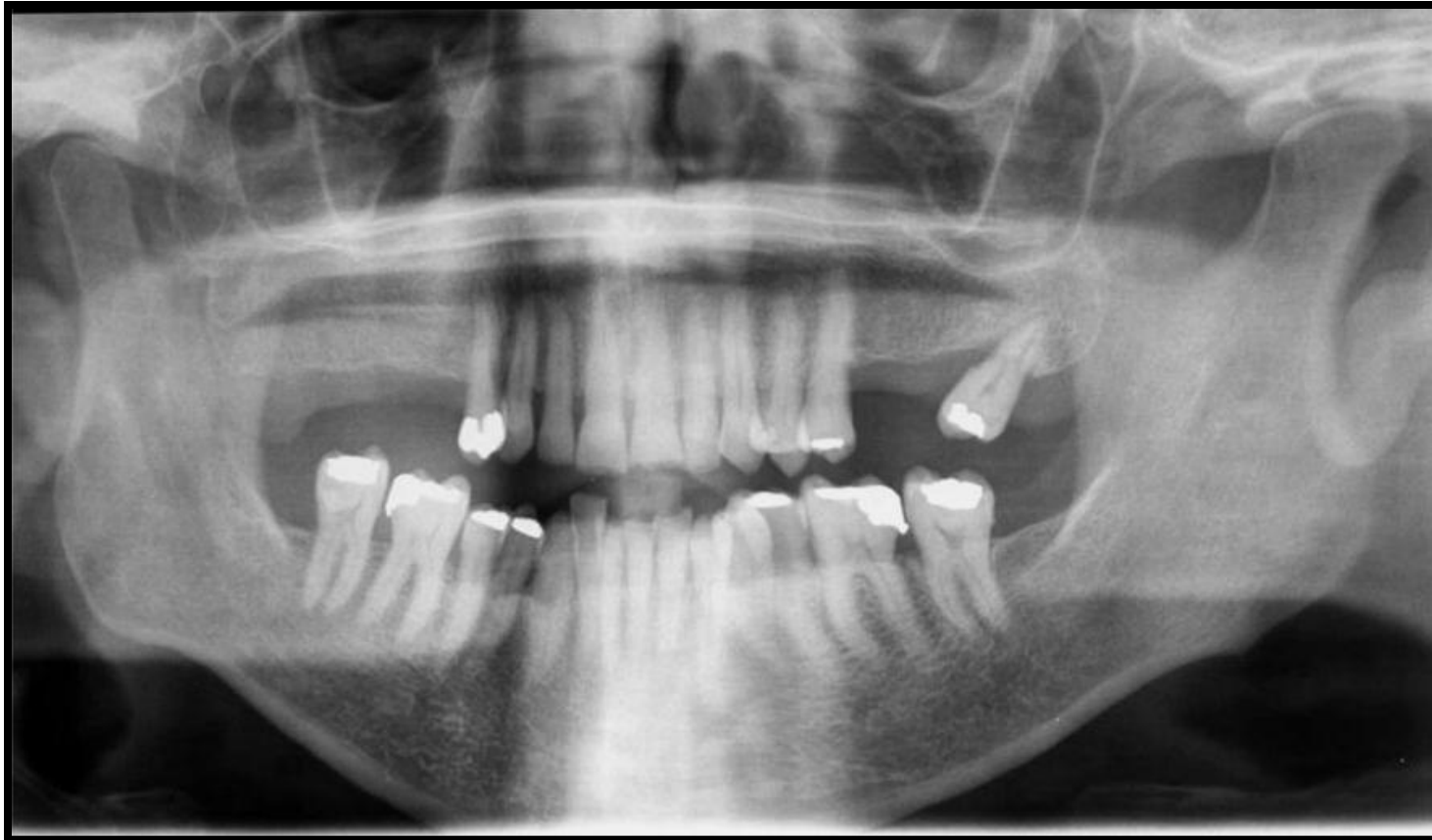

Cuestiones

1. ¿Cómo enfocaría el caso teniendo en cuenta la patología sistémica del paciente? ¿Qué medidas tomaría?
2. ¿Cree que la inflamación en encía corresponde a la placa y cálculo del paciente o cree que influye algún factor mas?
3. Proponga un plan de tratamiento