

Imagen correcta lente esférica sobre cornea esférica



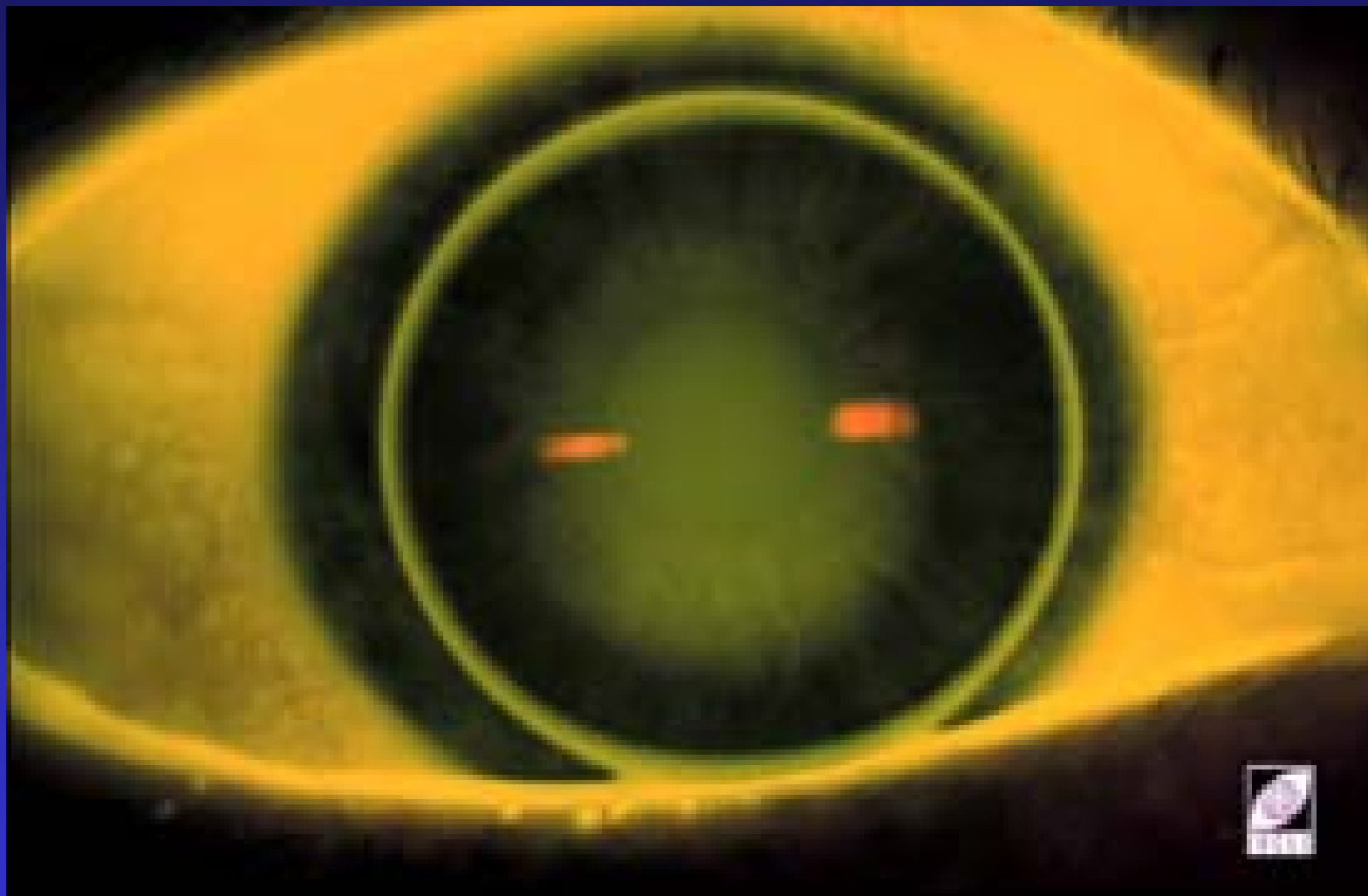

Evaluación estática de la lente inicial: zona central

Acumulo = cerrada.



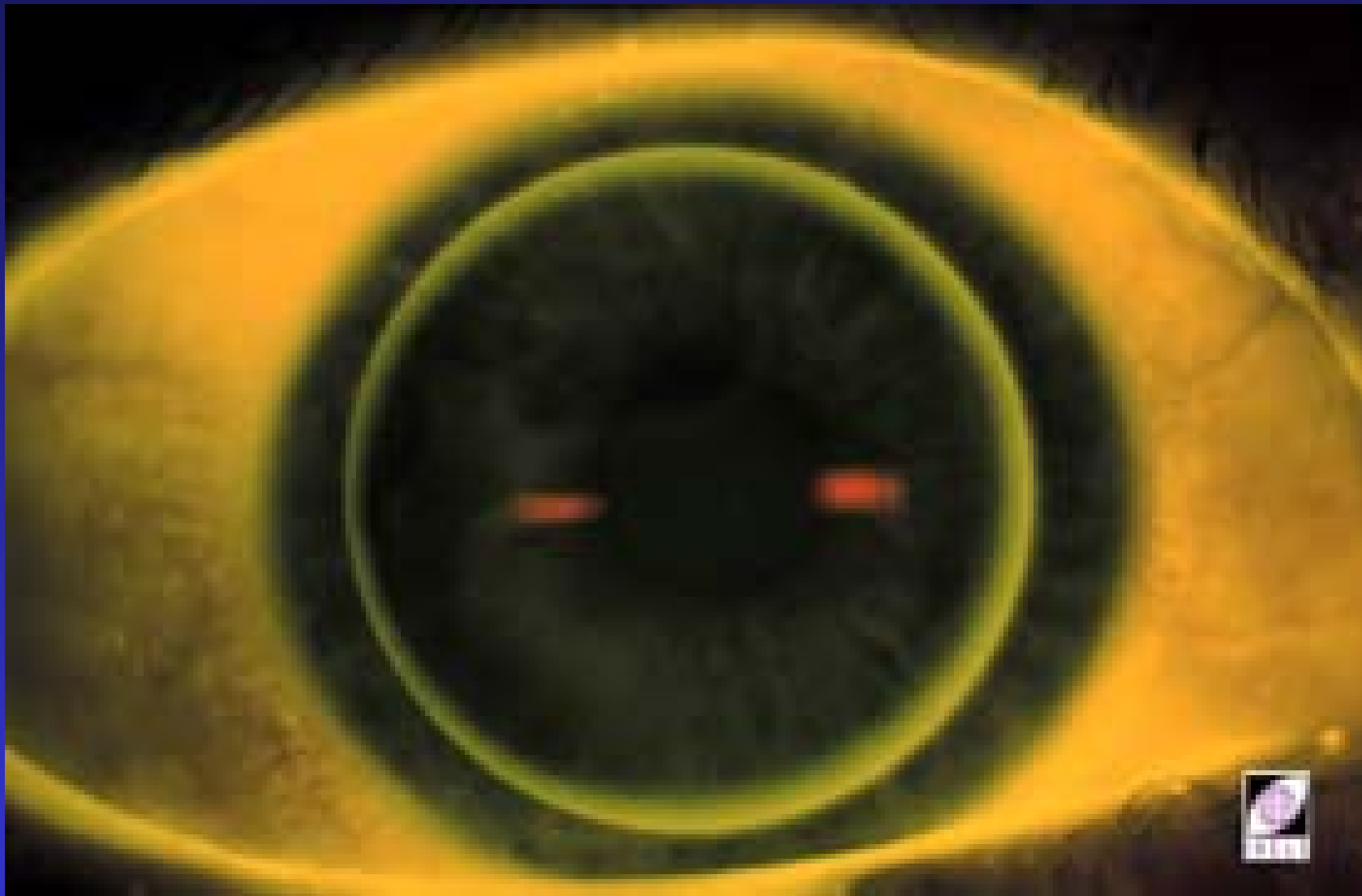

Evaluación estática de la lente inicial: zona central

Alineada



Evaluación estática de la lente inicial: zona central

Contacto = abierta.

*Evaluación clínica de la adaptación:
imágenes de fluoresceína*



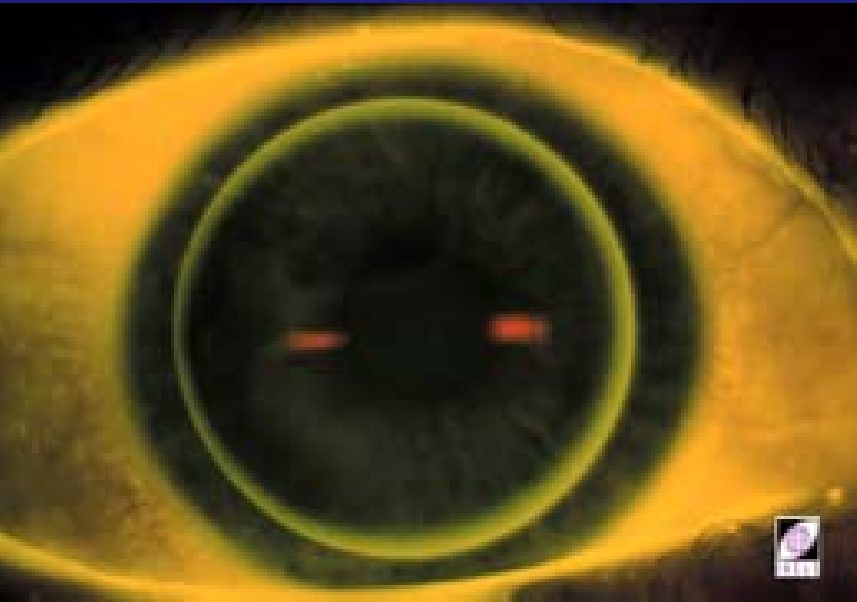

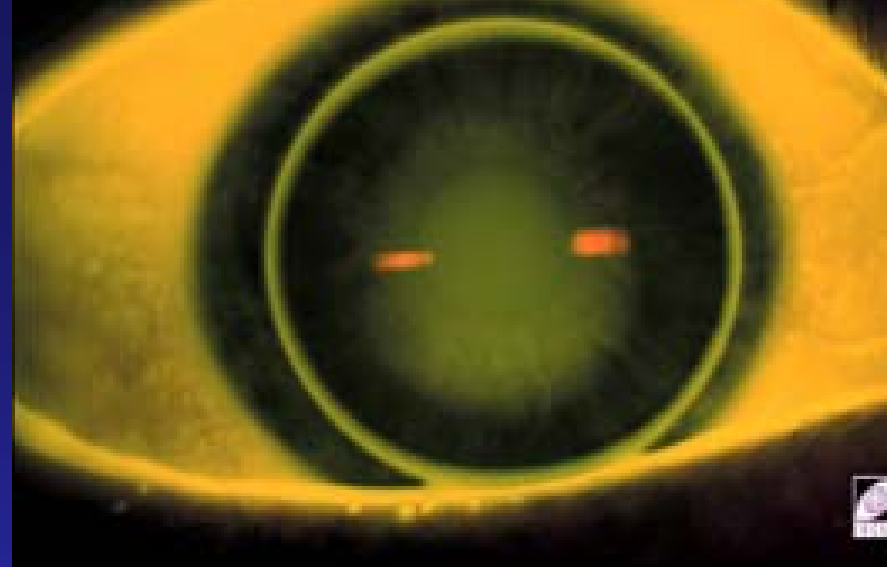

**Evaluación estática de la lente
inicial: zona central**





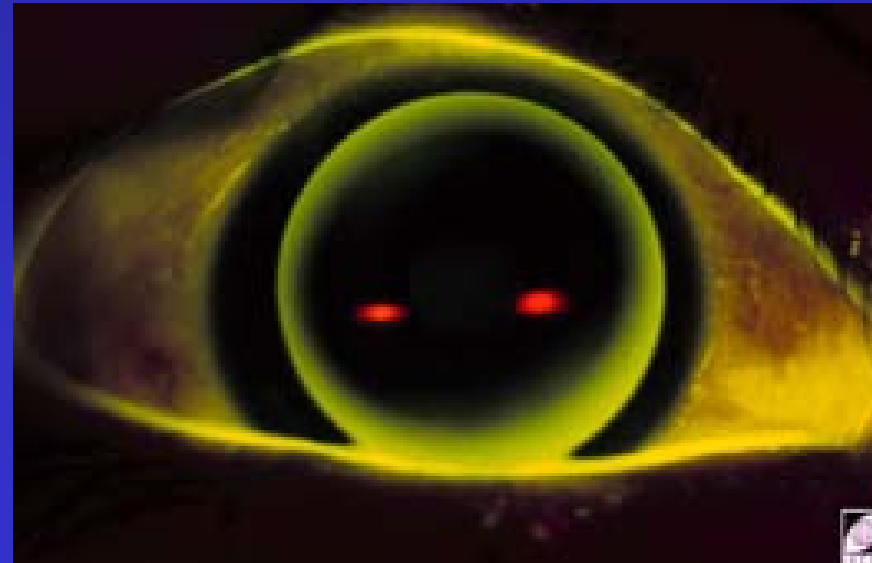

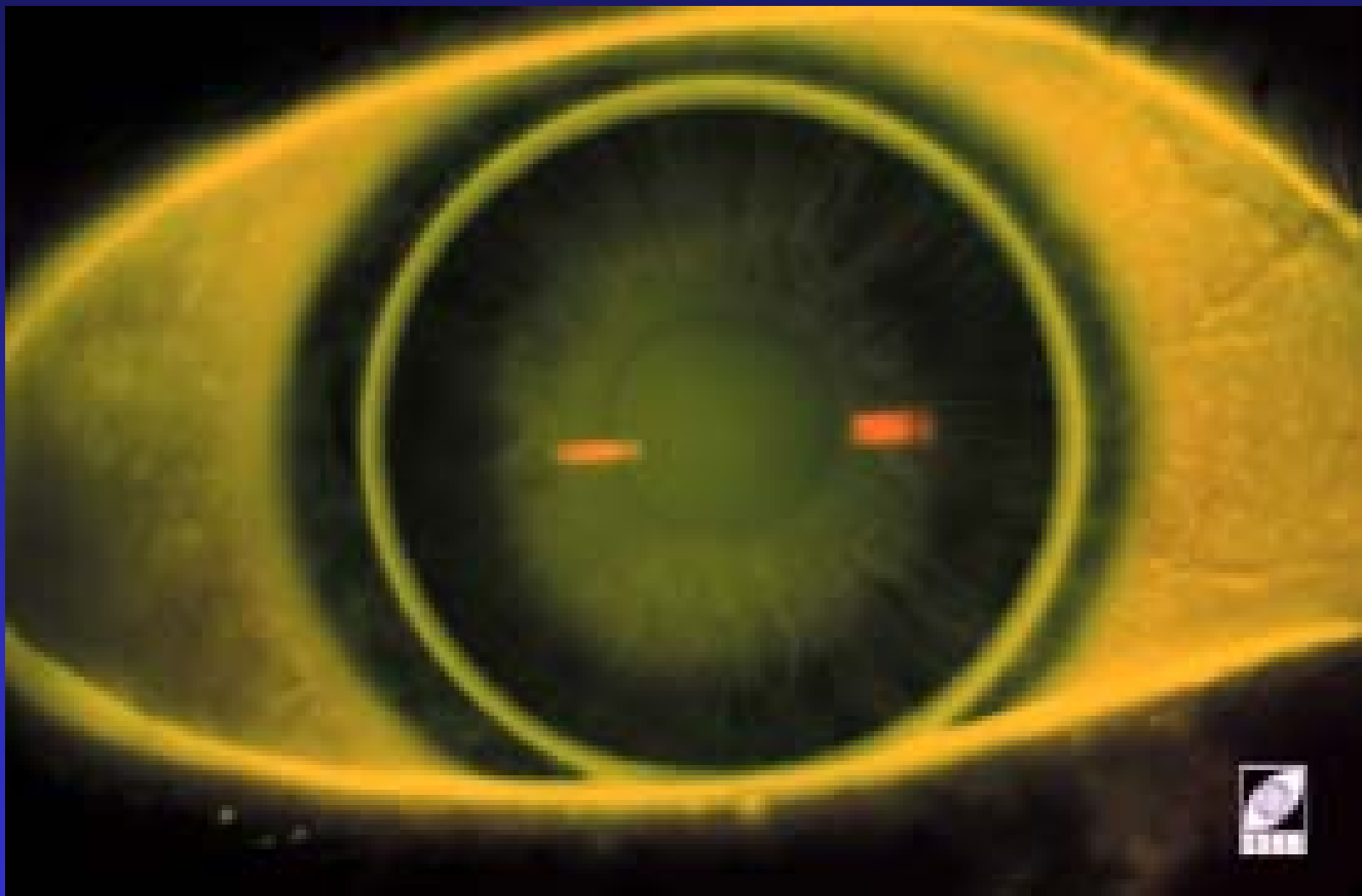

Evaluación estática de la lente inicial: Zona media periferia

Contacto medio

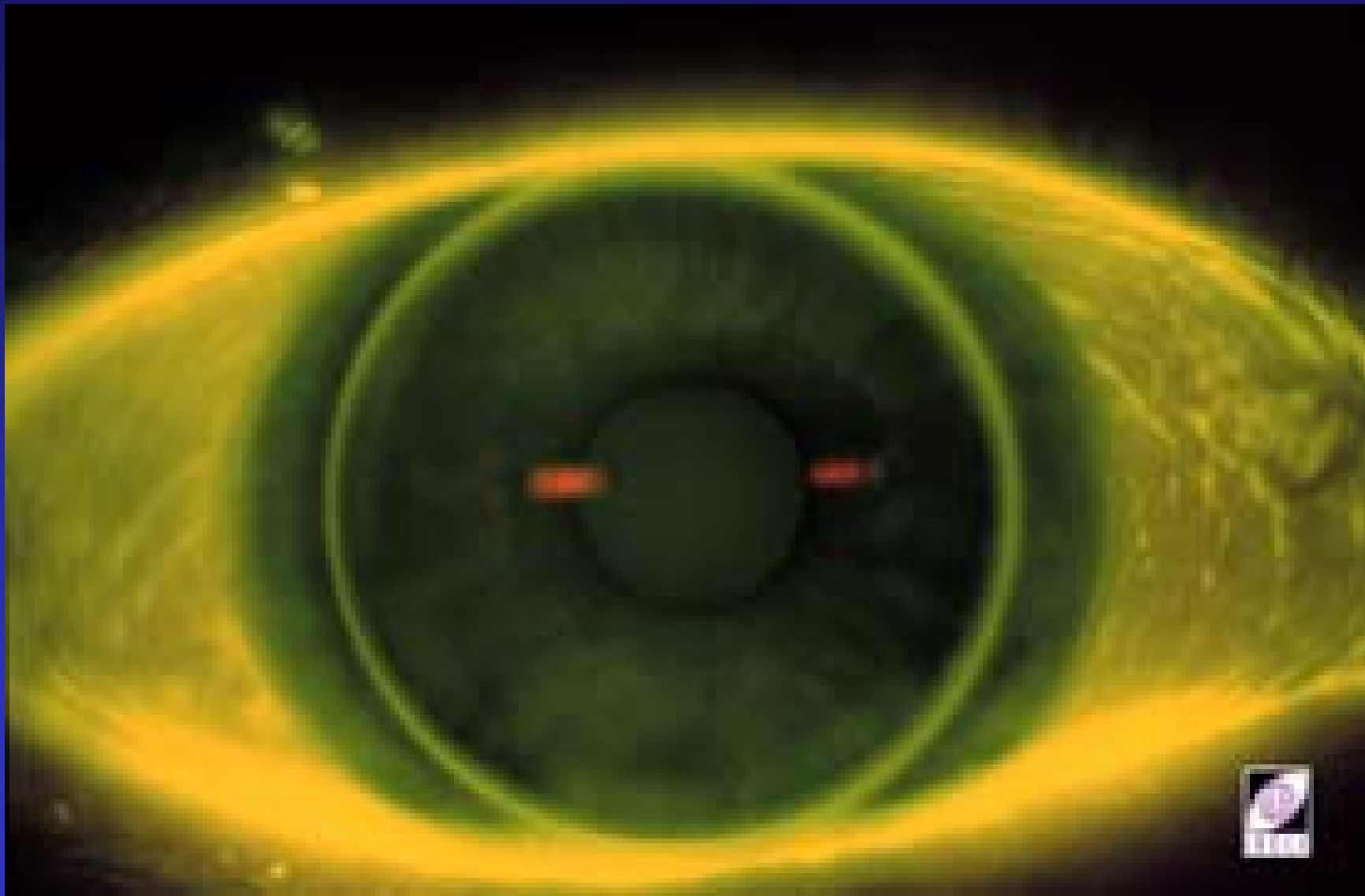

Evaluación estática de la lente inicial: Zona media periférica

Contacto suave



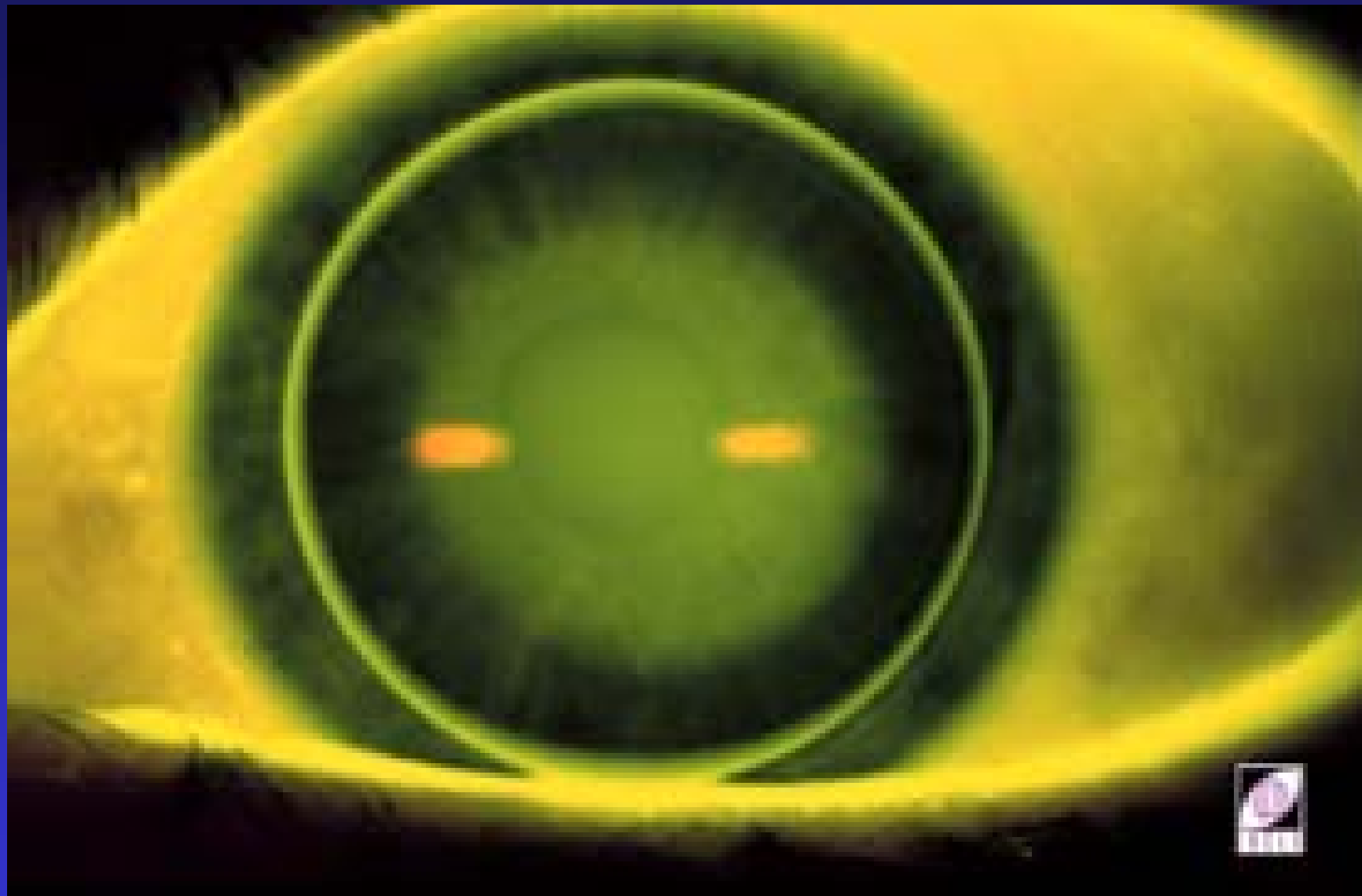

Evaluación estática de la lente inicial: Zona media periferia
Contacto fuerte

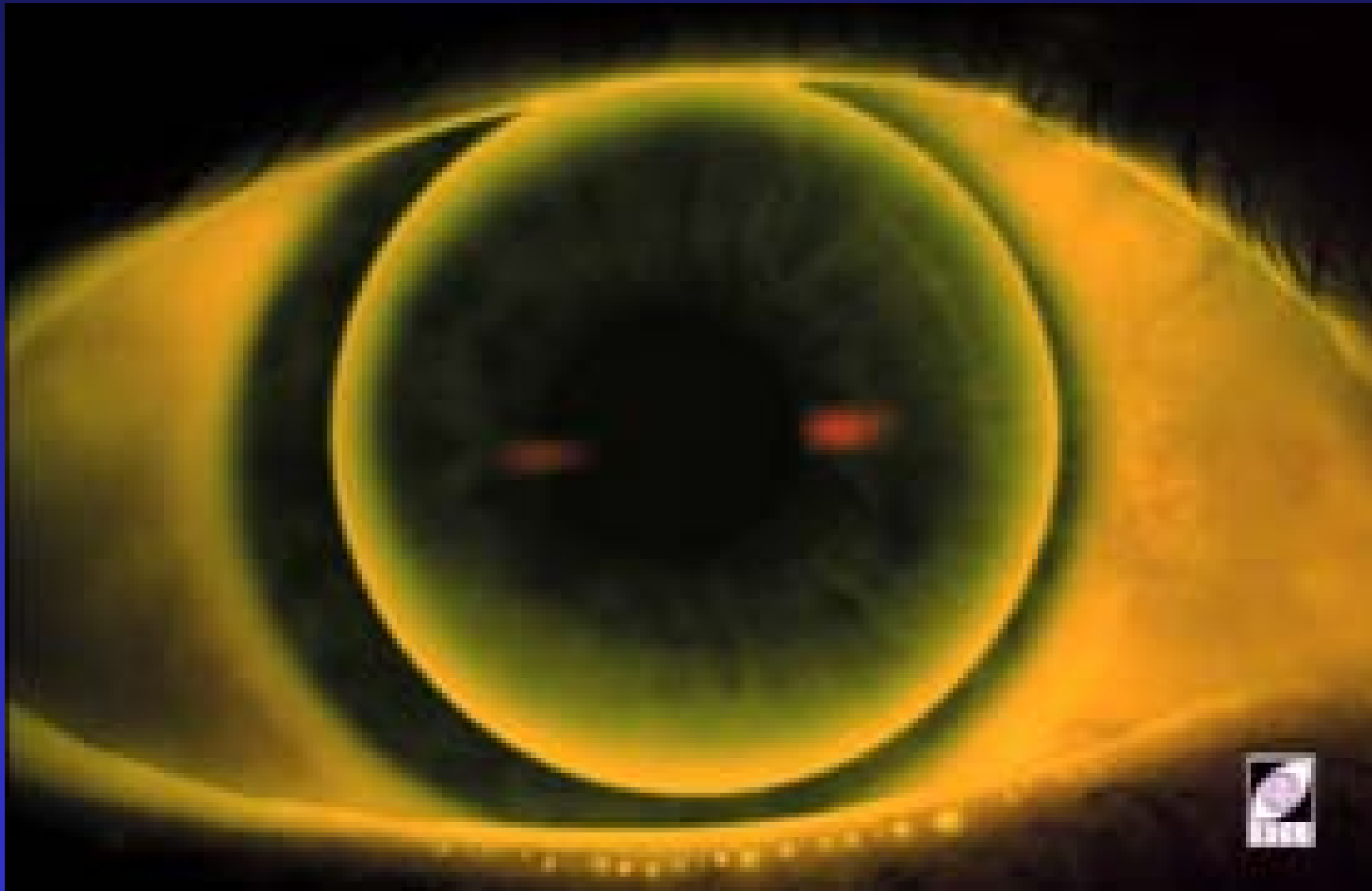

Evaluación estática de la lente inicial: Zona media periferia

Lente abierta: ligeramente plana, plana o muy plana

Evaluación estática de la lente inicial: Zona media periferi





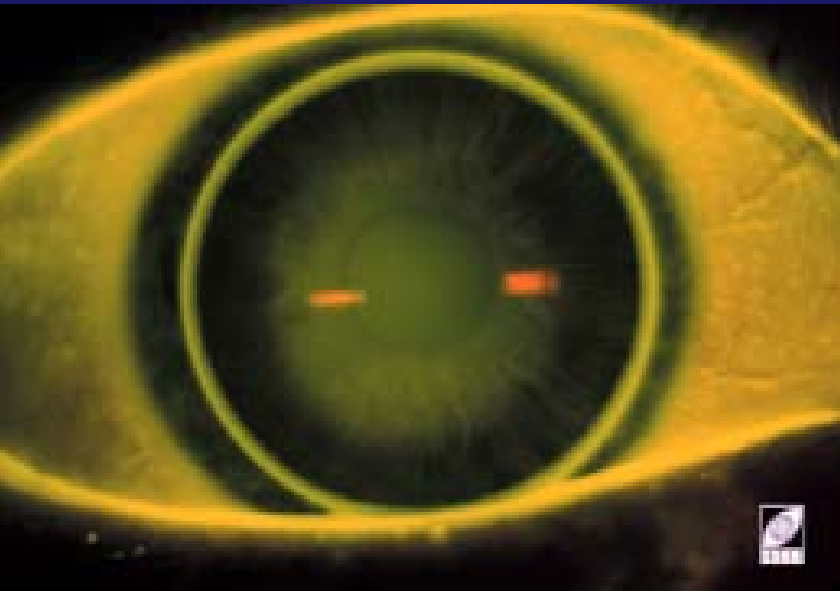

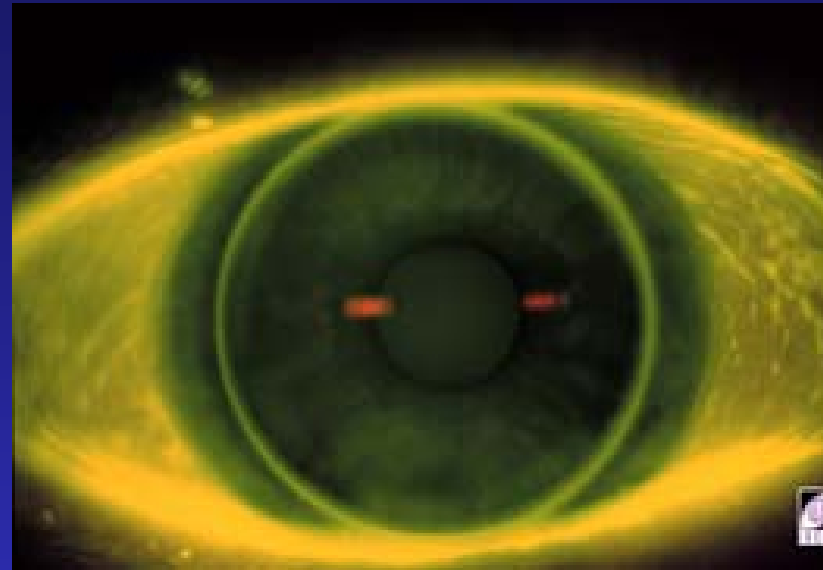

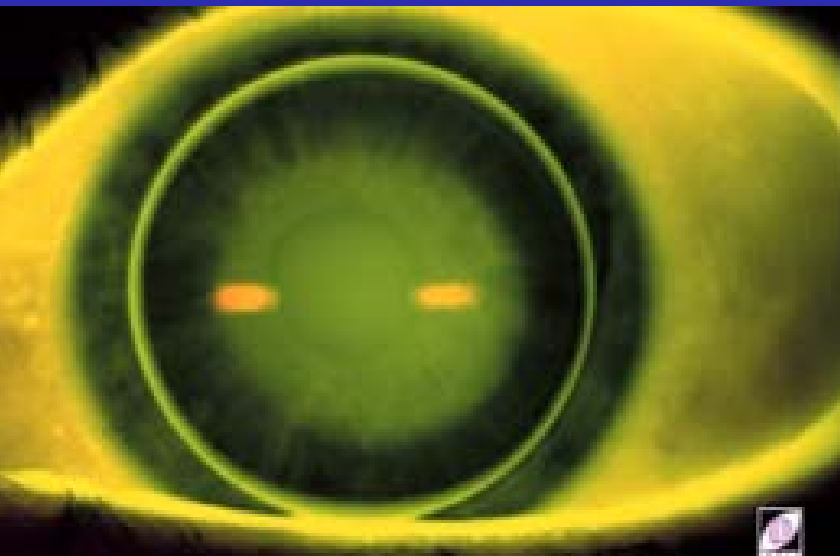

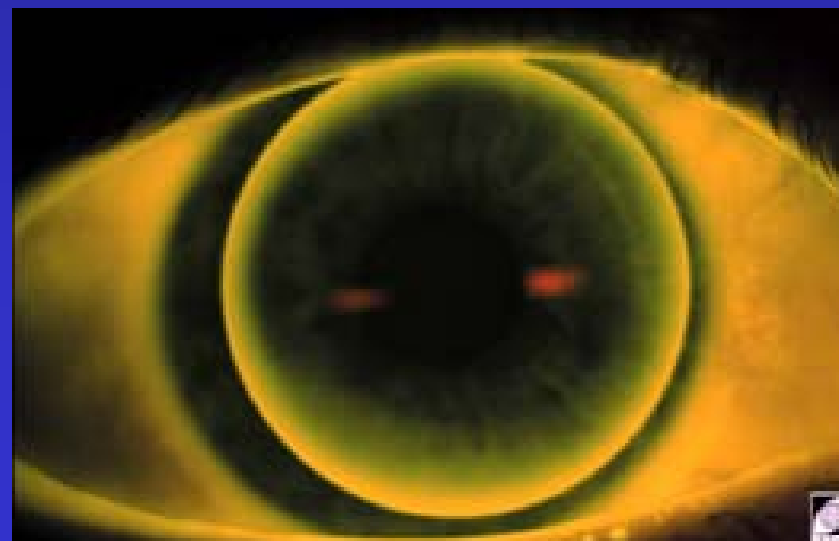

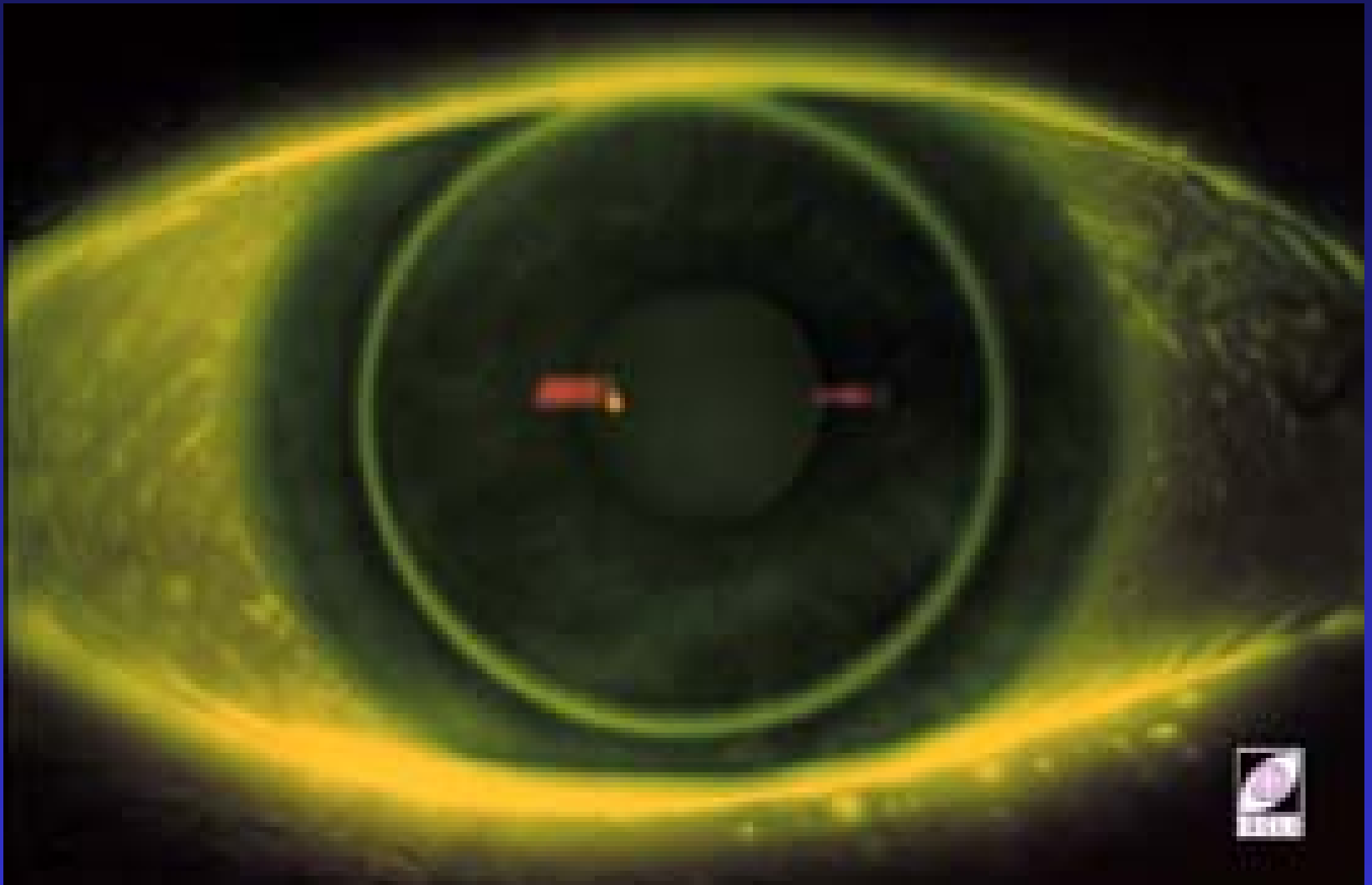

Evaluación estática de la lente inicial: Zona periférica

Borde estrecho con mínimo o inadecuado acumulo



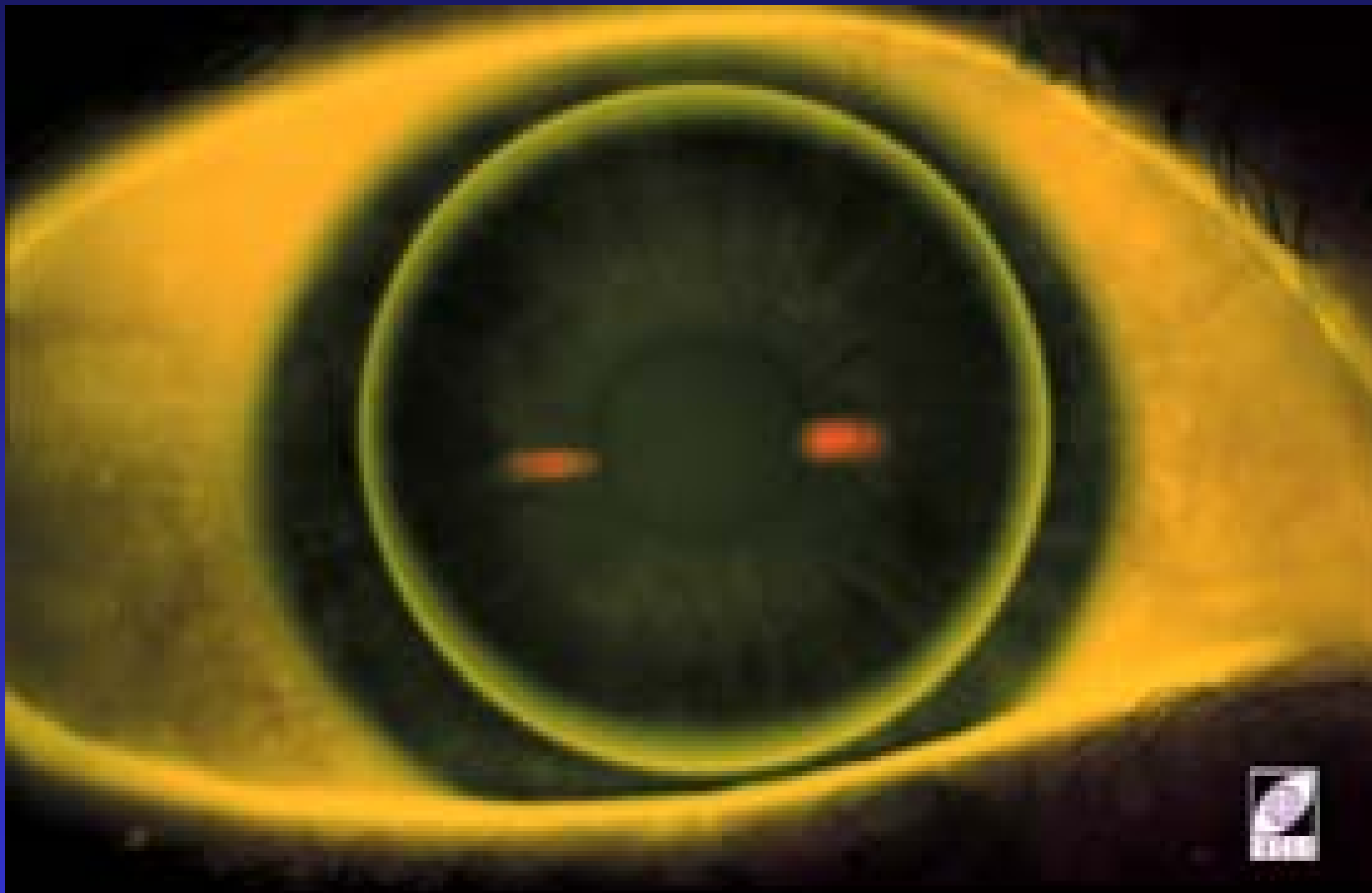

Evaluación estática de la lente inicial: Zona periférica

Borde optimo con adecuado acumulo

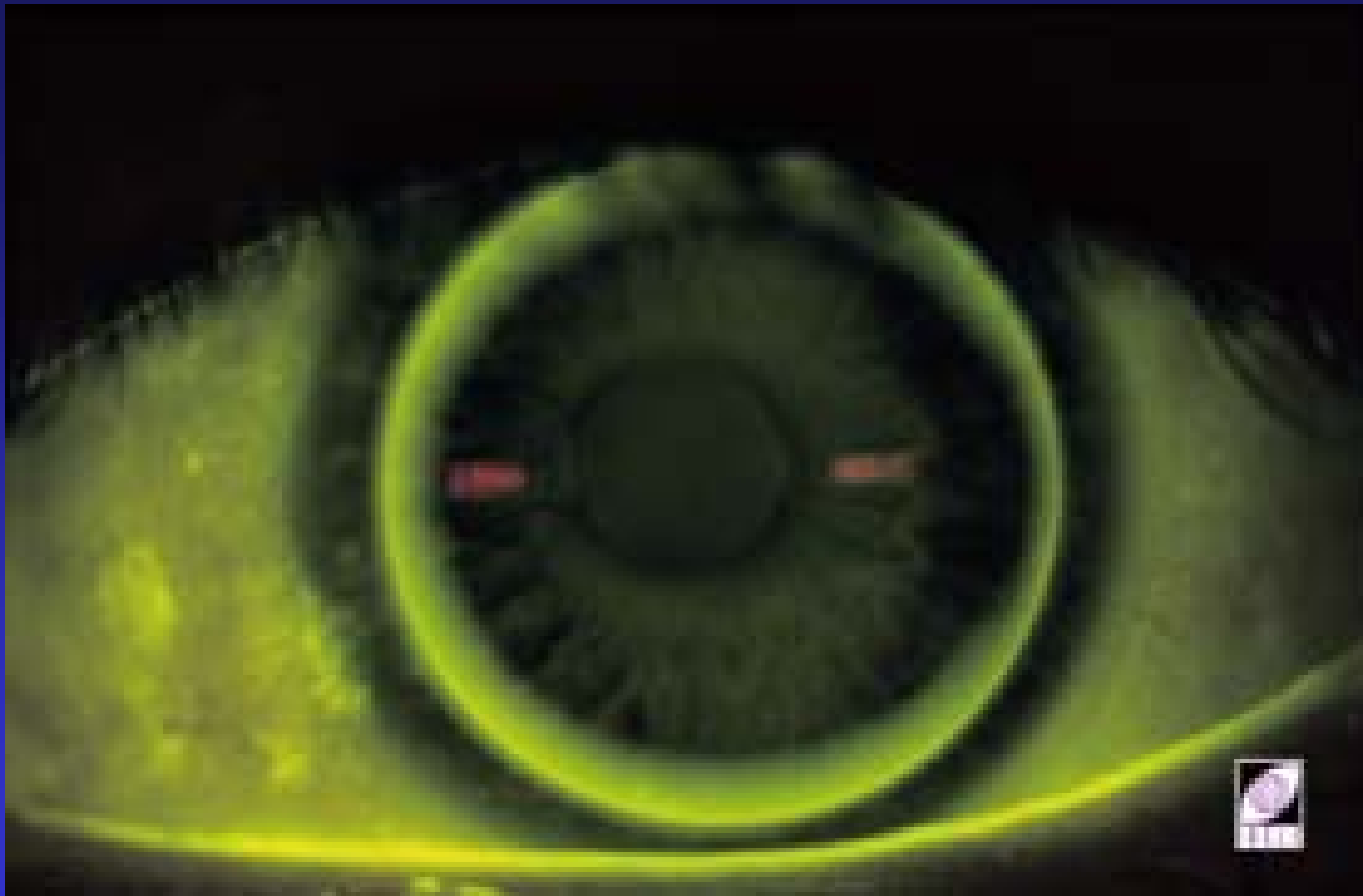

Evaluación estática de la lente inicial: Zona periférica
Borde ancho con excesivo acúmulo

*Evaluación clínica de la adaptación:
imágenes de fluoresceína*



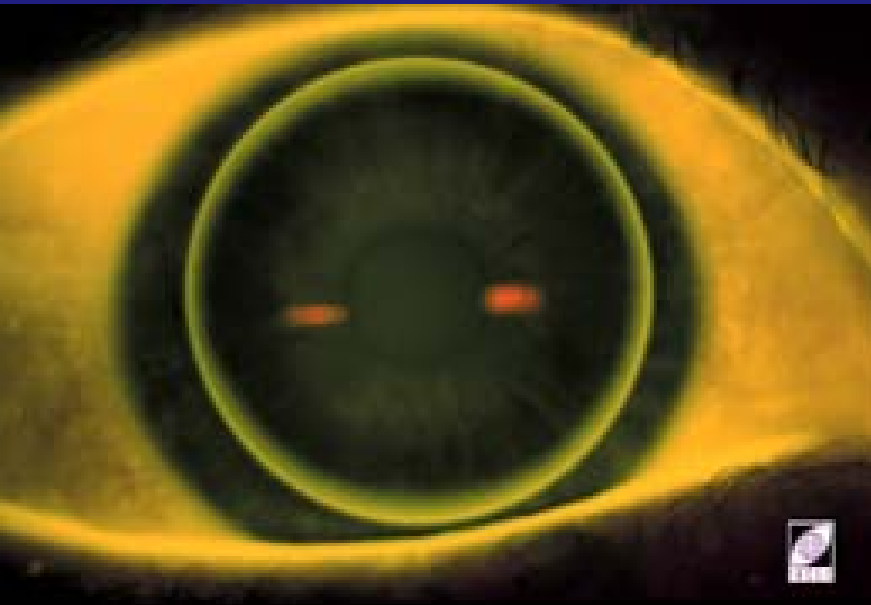

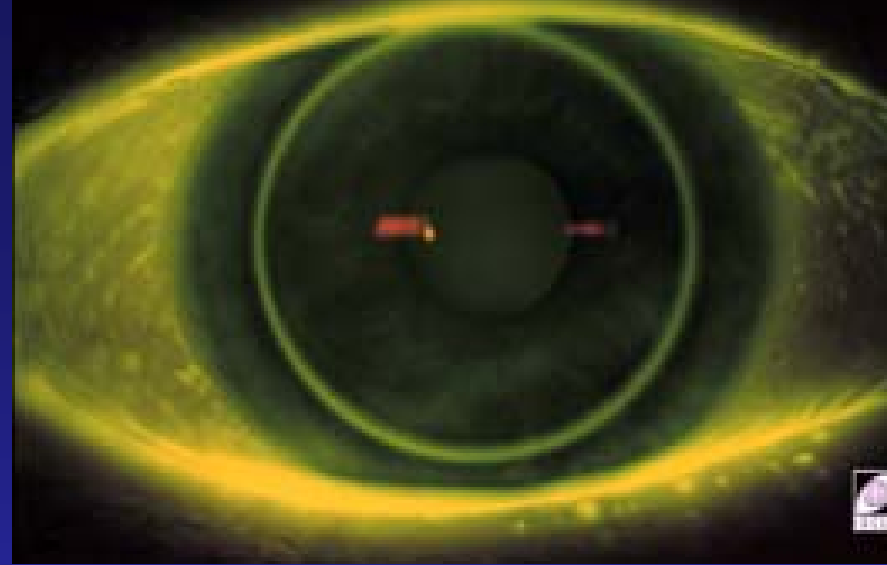

**Evaluación estática de la
lente inicial: Zona periférica**

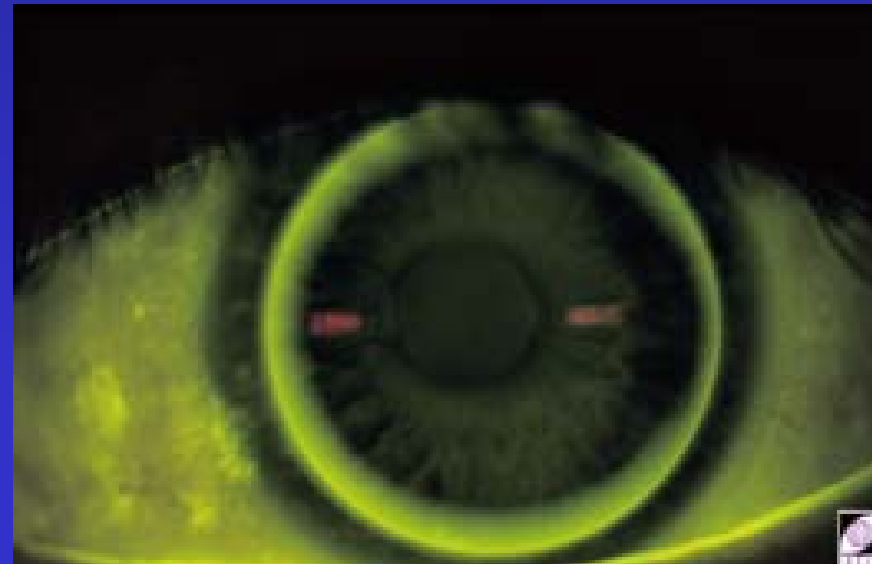

LEVANTAMIENTO AXIAL DE BORDE





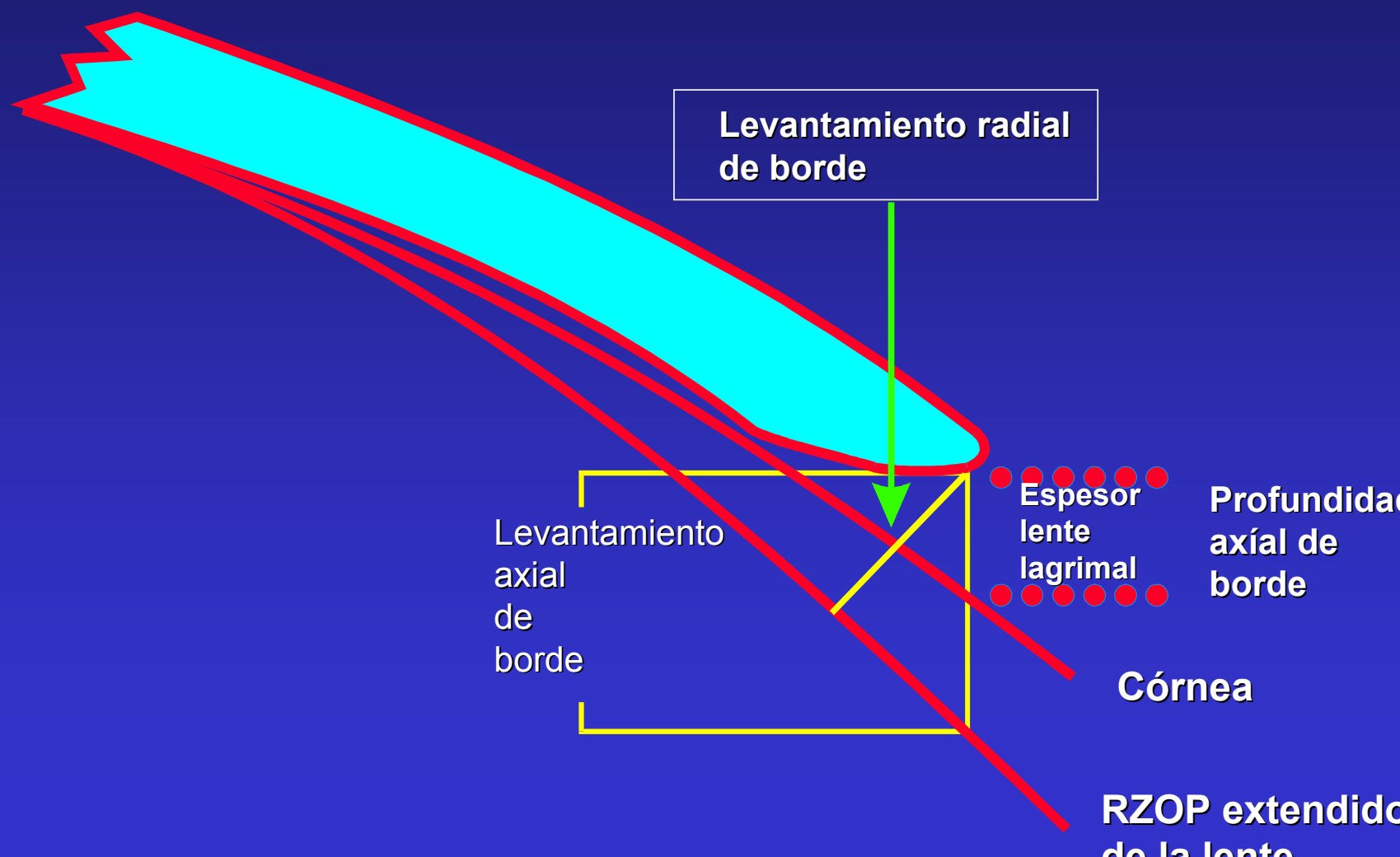

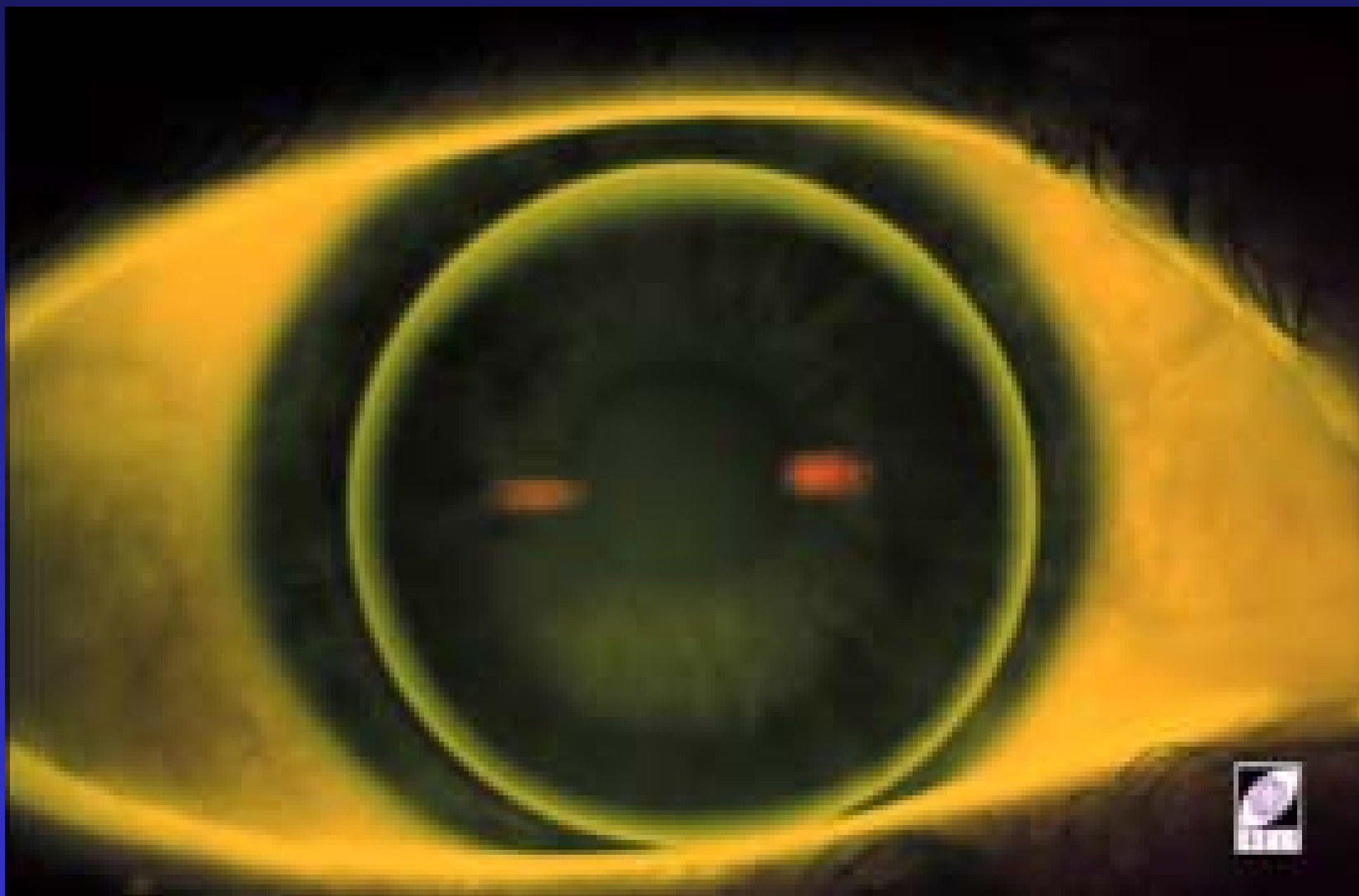

Evaluación estática de la lente inicial: Zona periférica
Claridad axial de borde mínima



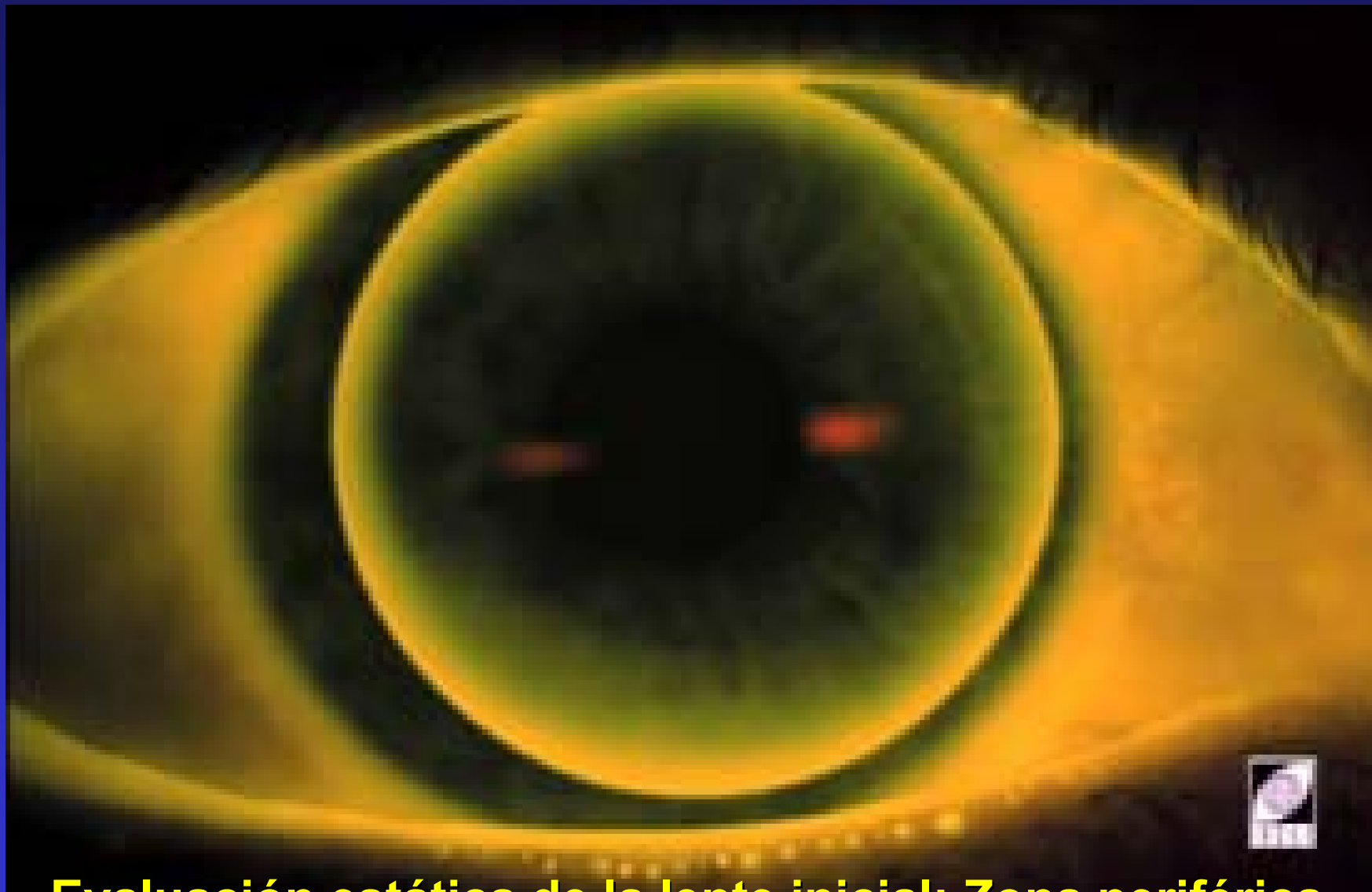

Evaluación estática de la lente inicial: Zona periférica
Claridad axial de borde media

Evaluación estática de la lente inicial: Zona periférica

Claridad axial de borde máxima

Evaluación clínica de la adaptación:
imágenes de fluoresceína

Mínimo

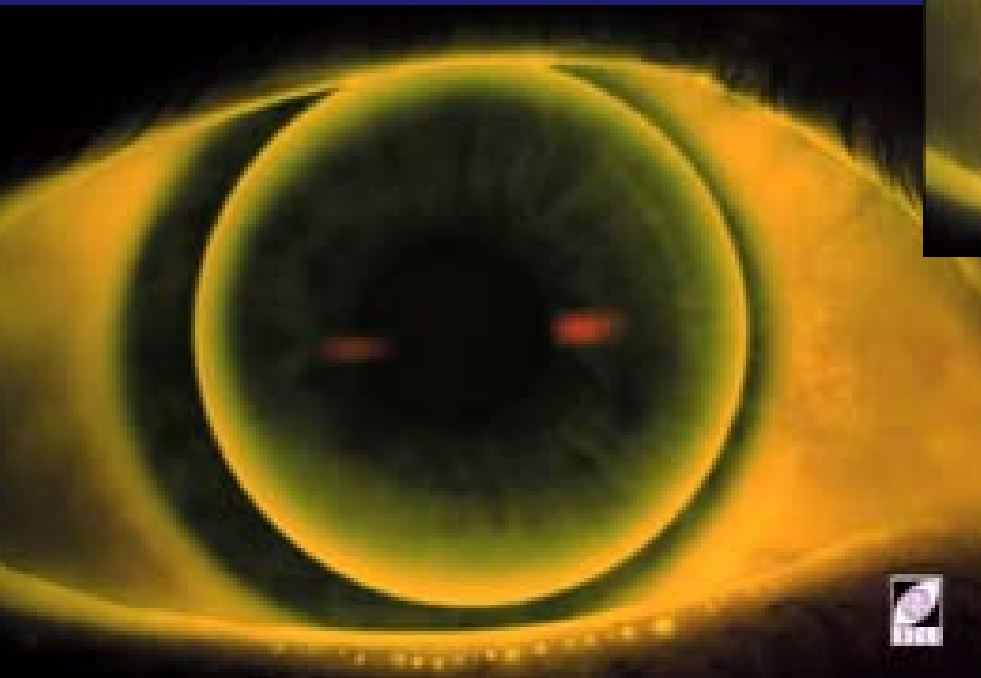

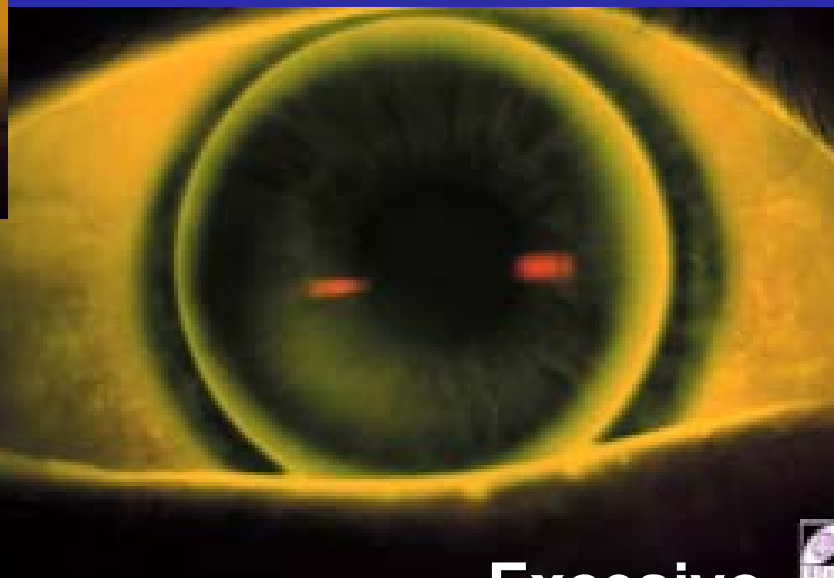

**LEVANTAMIENTO
AXIAL DE BORDE**

Excesivo

Córnea tórica: A favor de la regla

Lente adecuada

Córnea tórica: Contra la regla

Lente adecuada

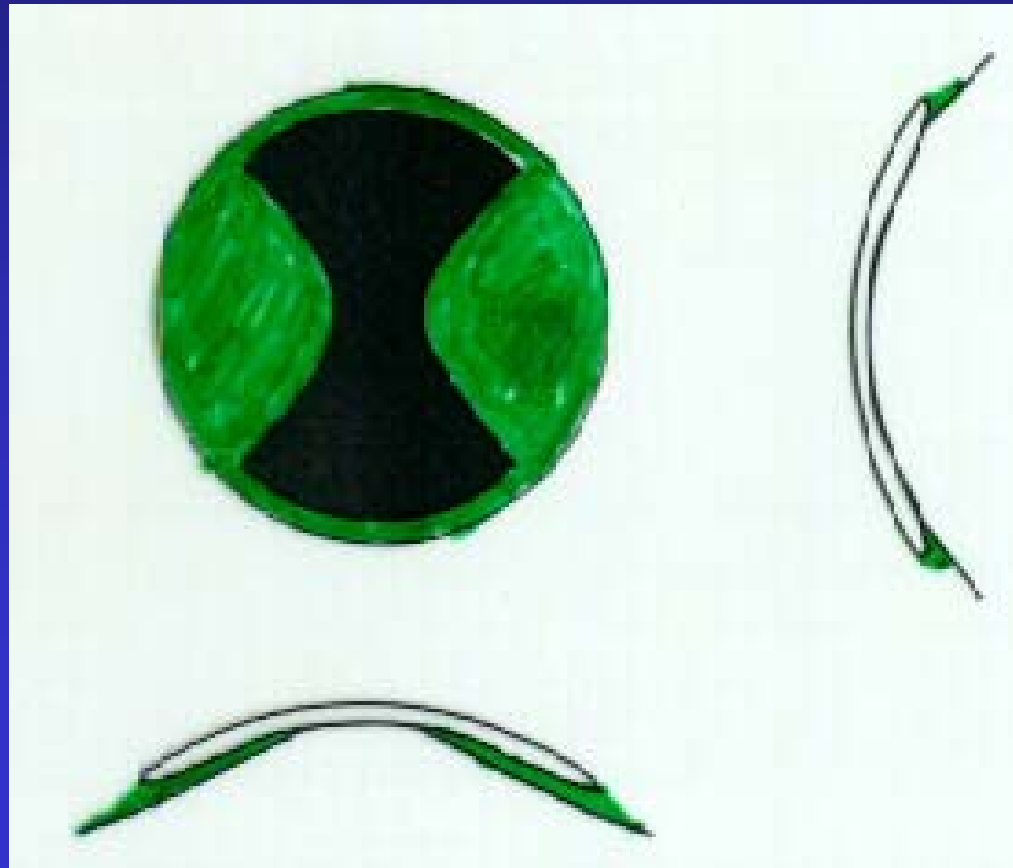

Córnea tórica: A favor de la regla



Córnea tórica: A favor de la regla

Lente cerrada



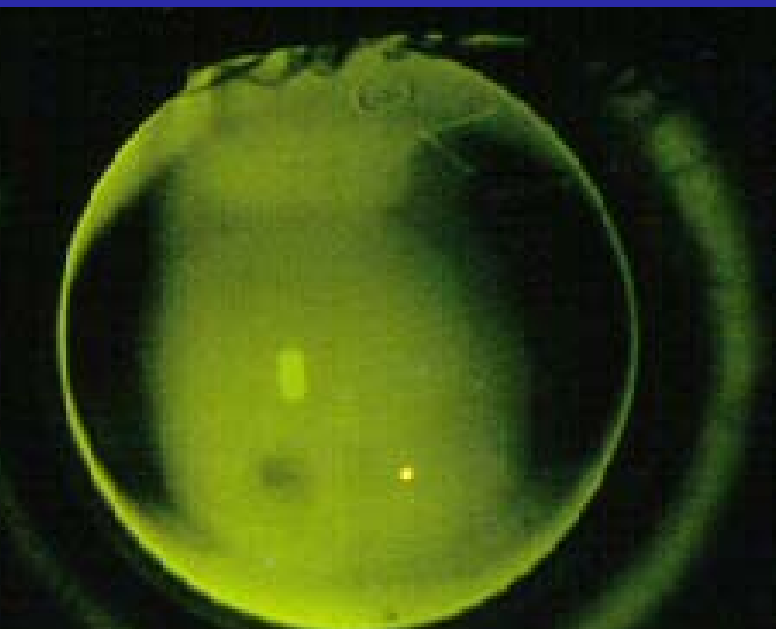

3501step.mov

3502step.mov

Córnea tórica: A favor de la regla

Lente abierta





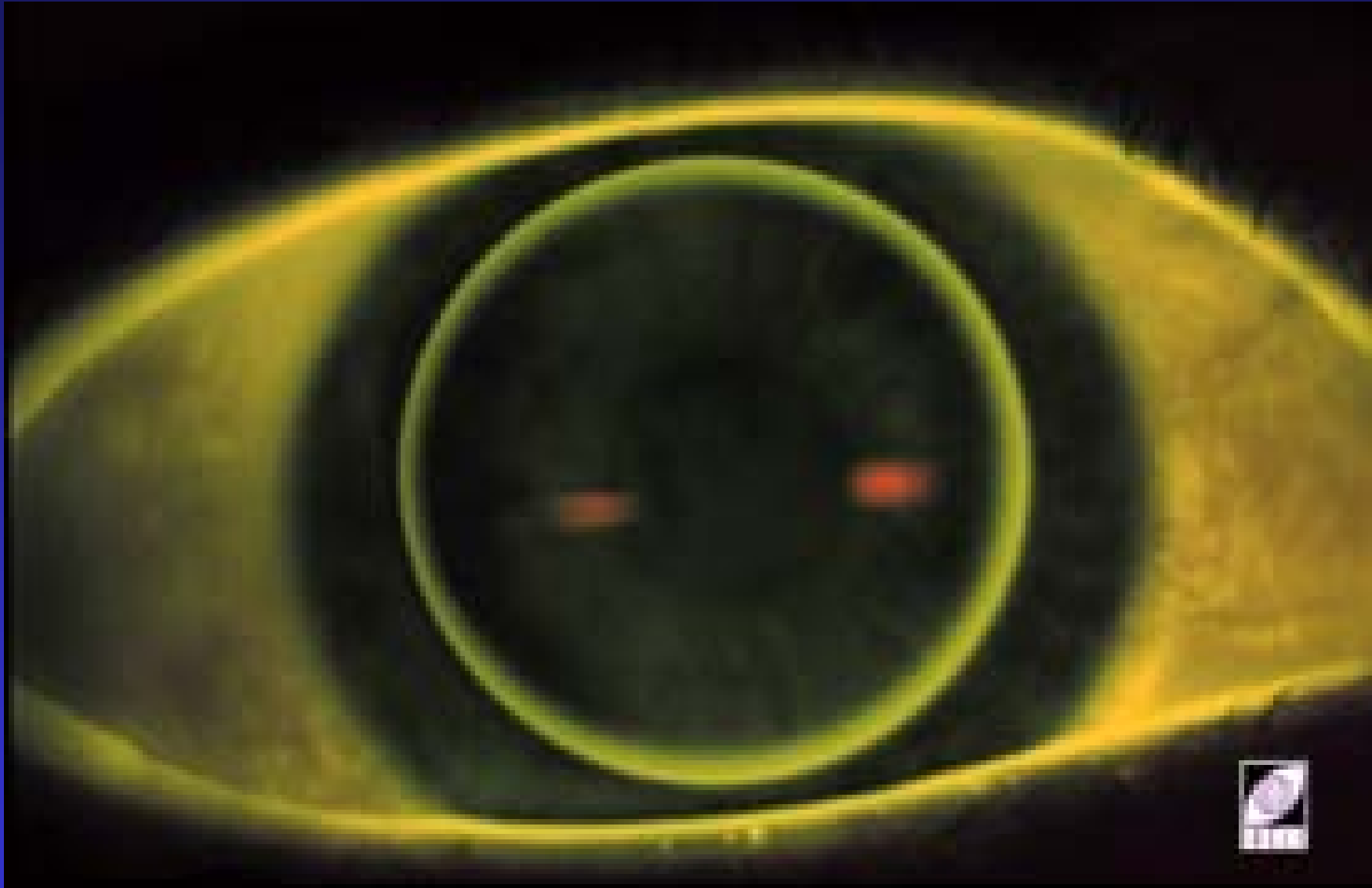

Evaluación estática: Adaptación óptima.



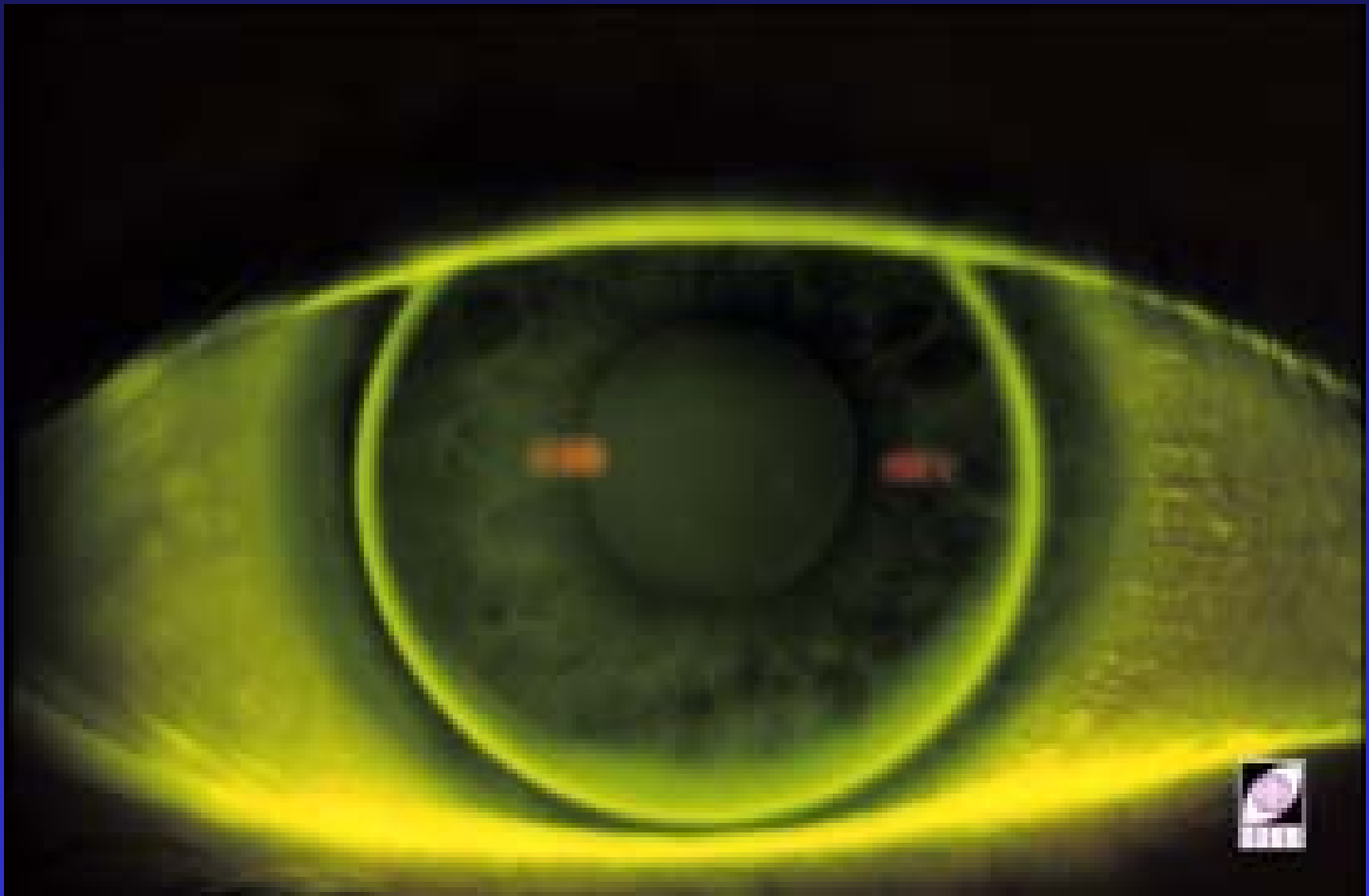

Evaluación dinámica: Adaptación óptima.



Evaluación estática: Adaptación cerrada.



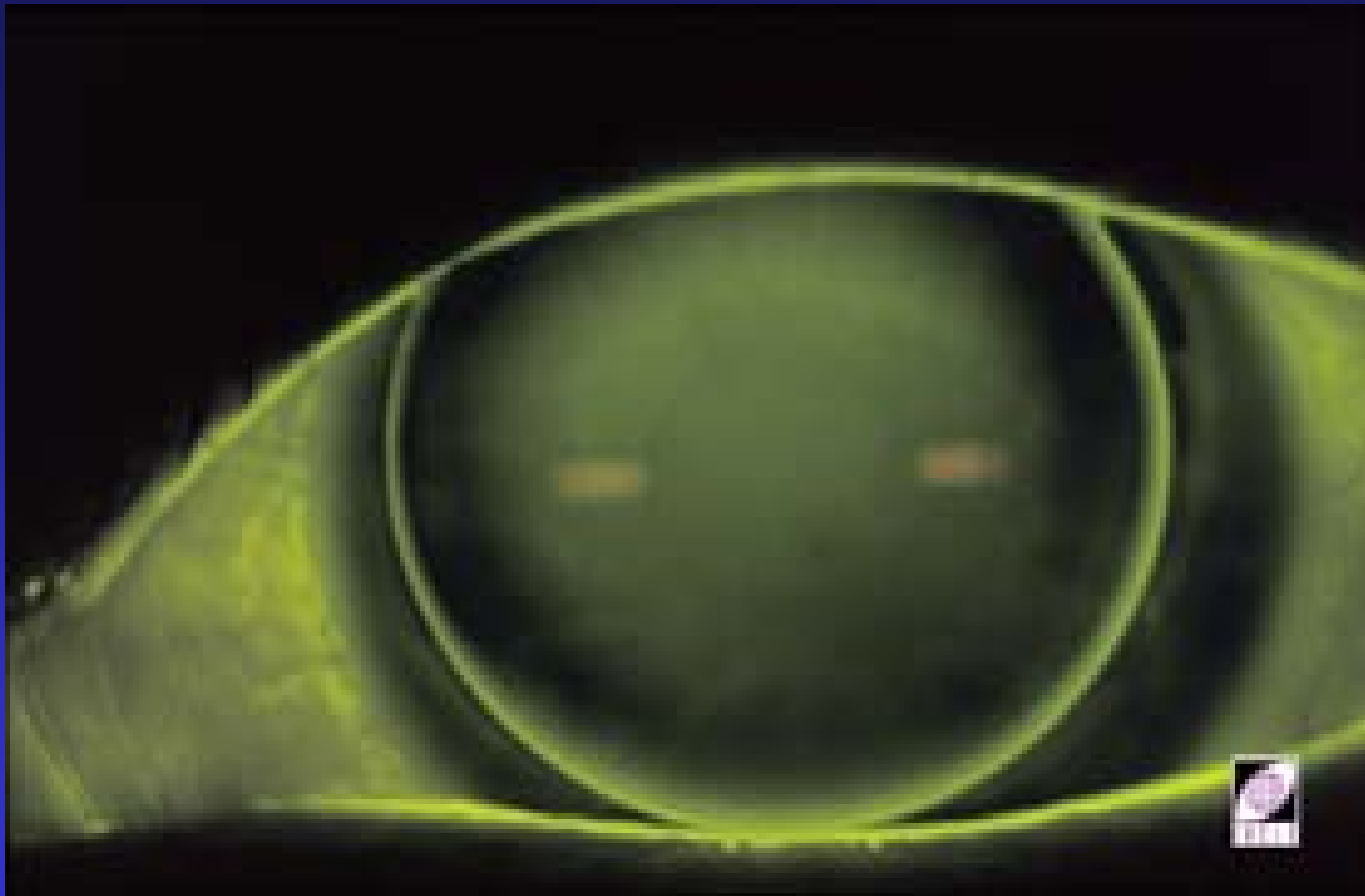

Evaluación dinámica: Adaptación cerrada.



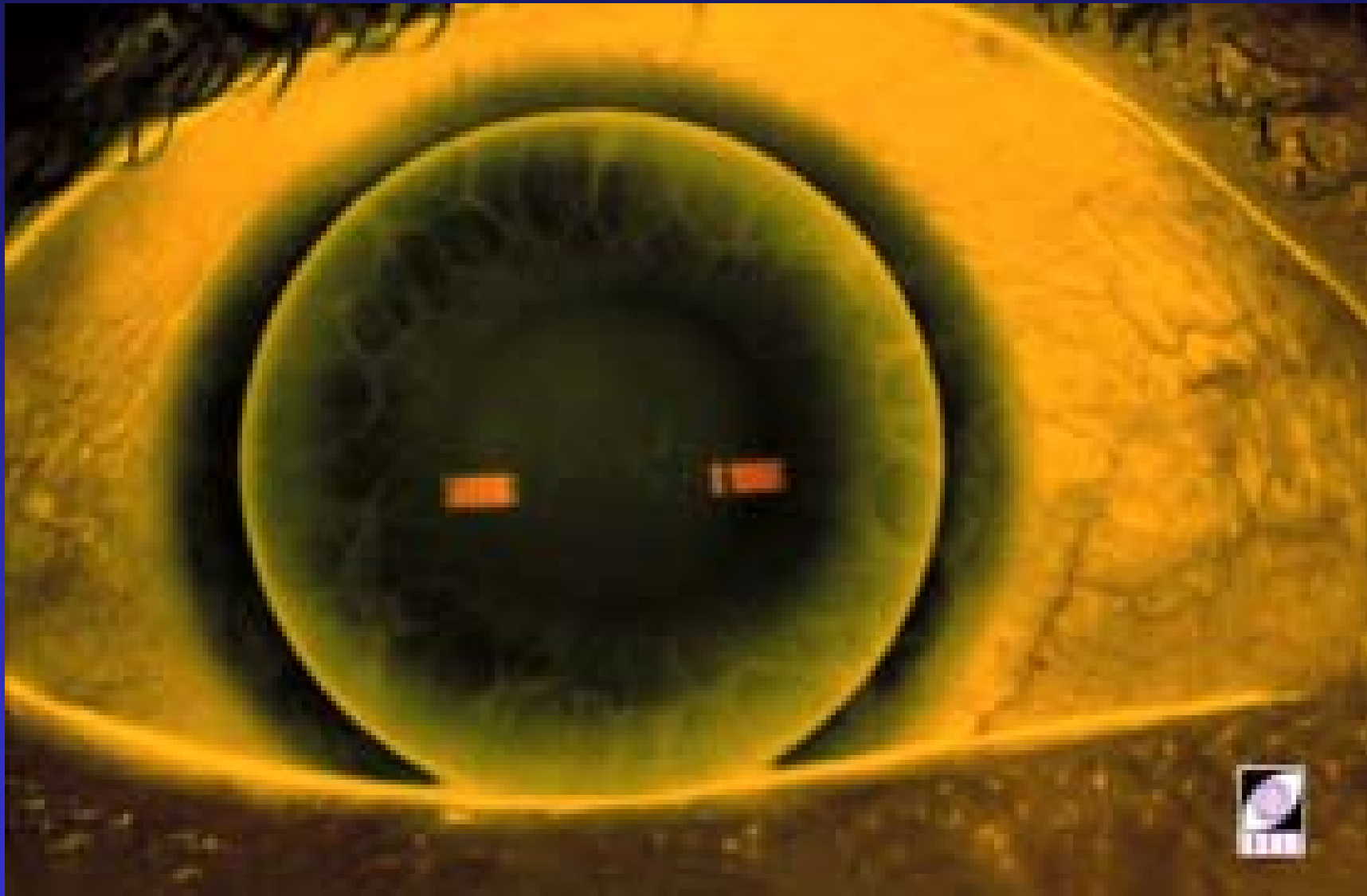

Evaluación estática: Adaptación plana.



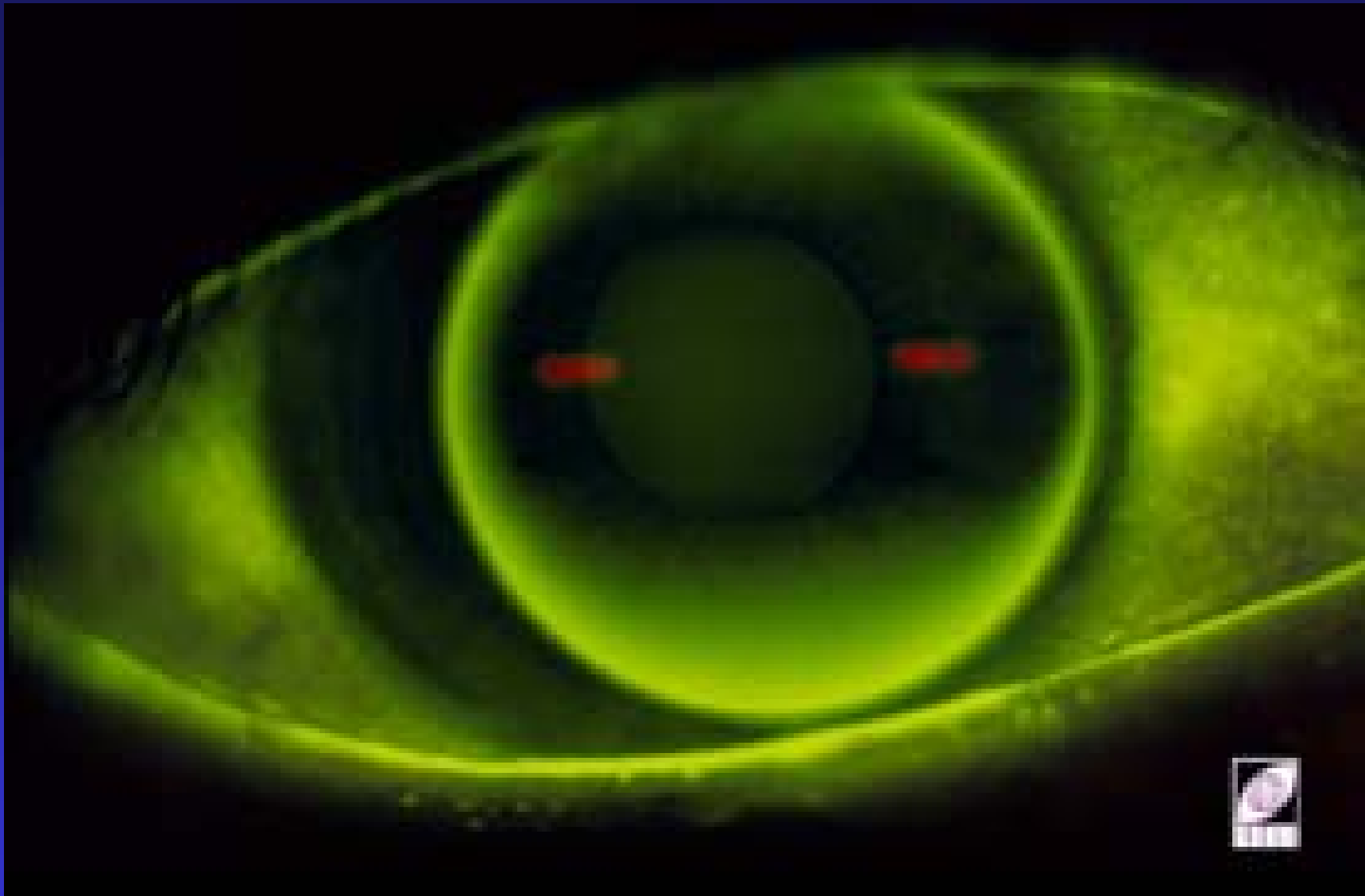

Evaluación dinámica: Adaptación plana.